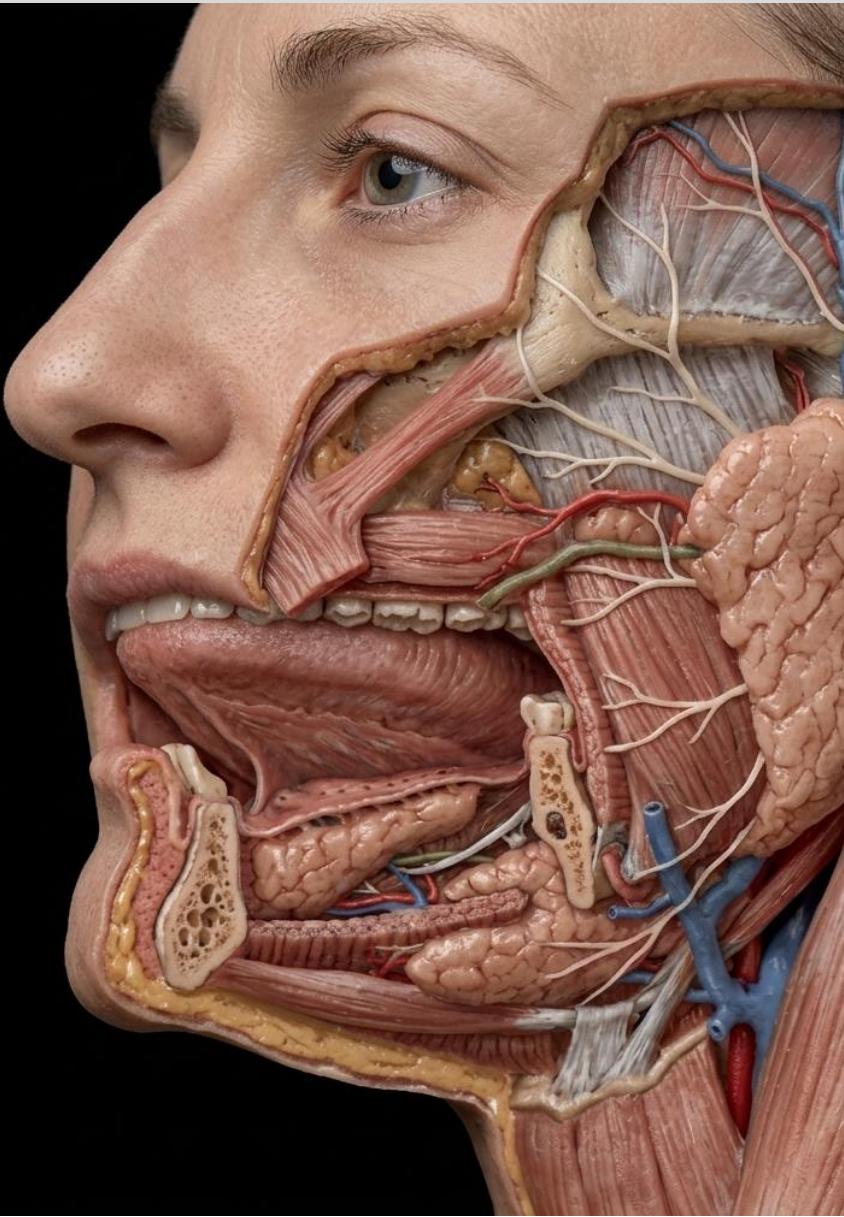




CLASE 3. CAVIDAD ORAL

Asignatura: MYF205 – Anatomía de Cabeza y Cuello

- Reconocer las funciones y componentes de la cavidad oral.
- Identificar la vascularización e inervación de la cavidad oral.



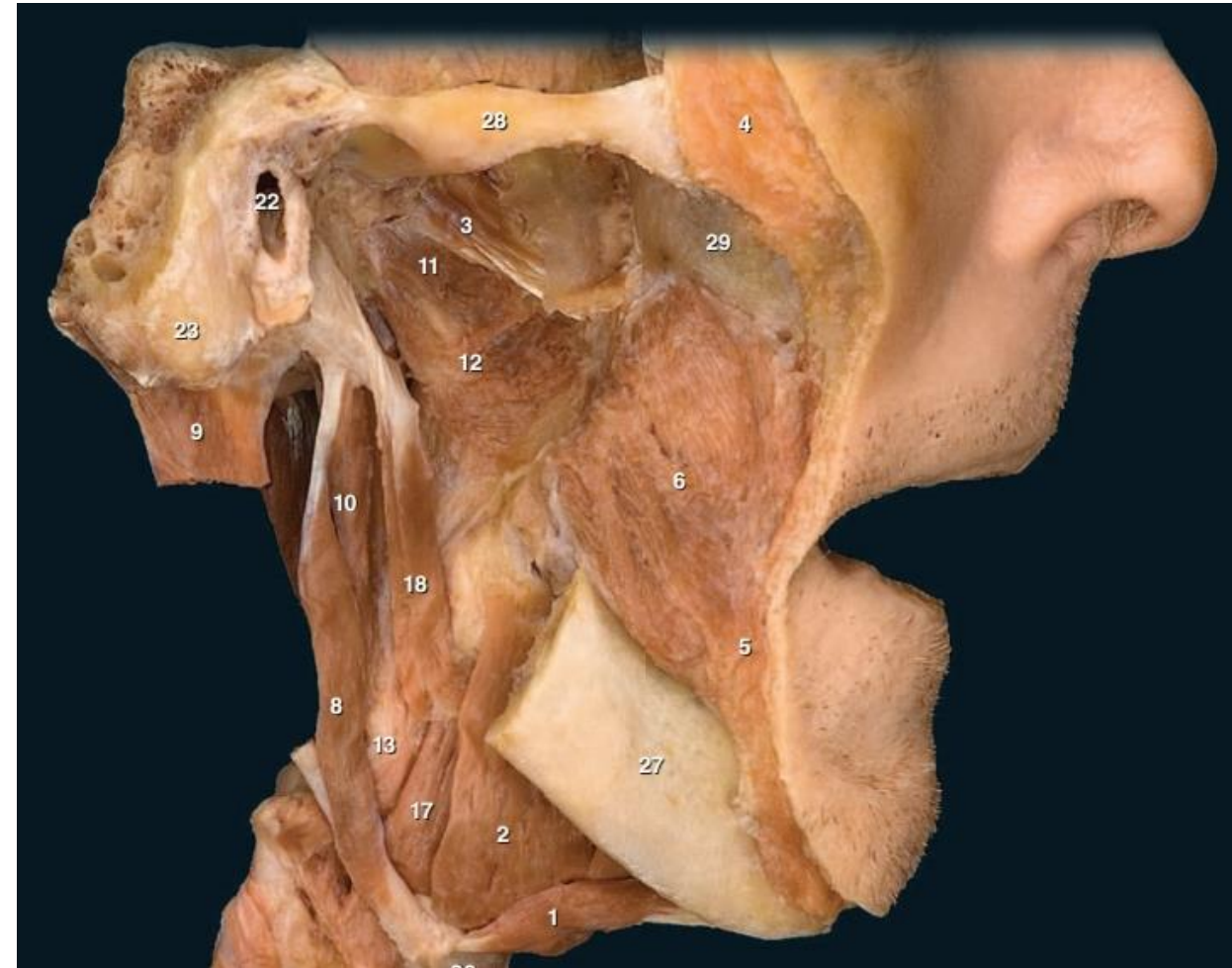

Desarrollaremos los siguientes contenidos

1. Cavity oral: functions, walls and components.
2. Vascularization of the oral cavity.
3. Innervation of the oral cavity.

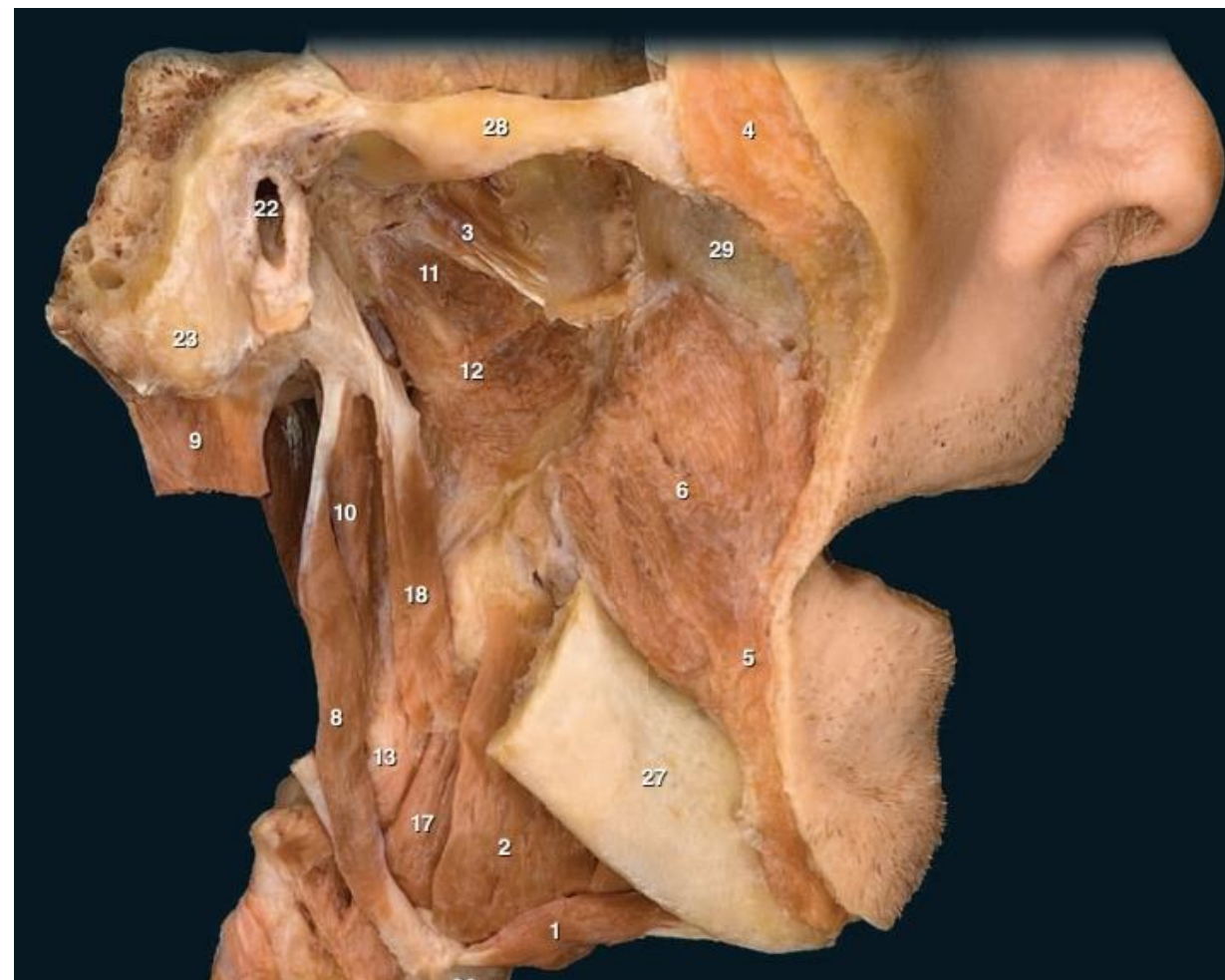

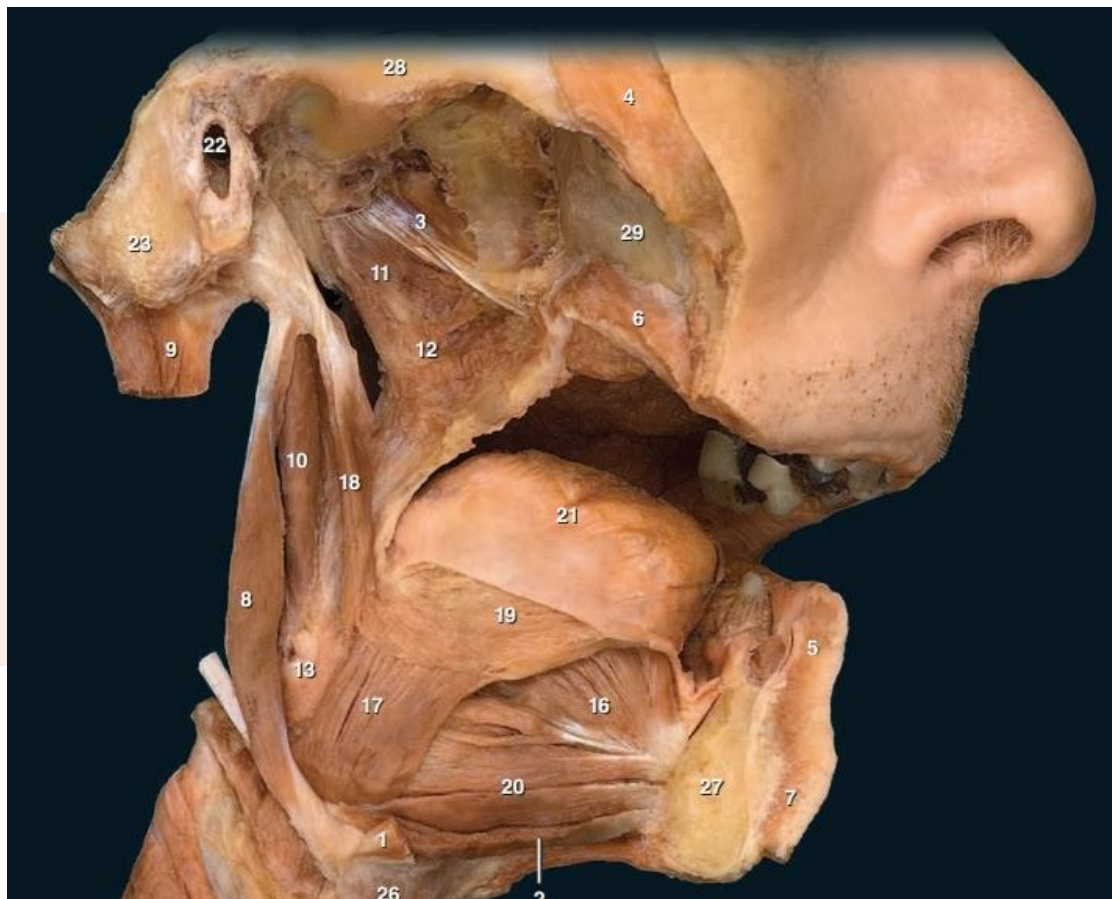

1. Cavity oral: funciones, paredes y componentes



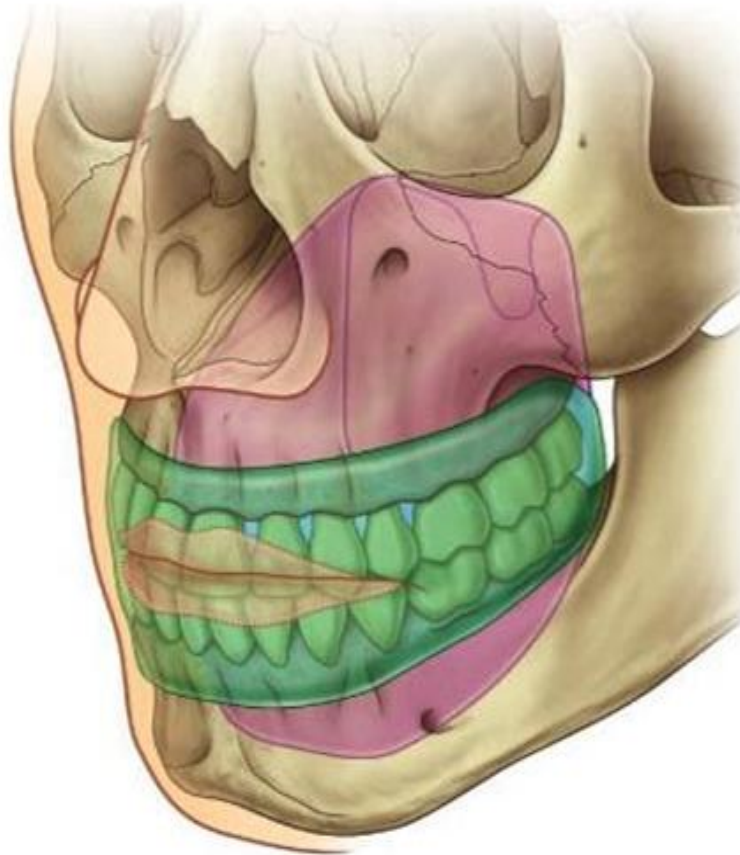

1. Límites:
 - ✓ Labios y mejillas externamente
 - ✓ Arco palatogloso internamente
2. División:
 - ✓ Vestíbulo oral
 - ✓ Cavidad oral propiamente tal
3. Relaciones
4. Funciones generales:
 - ✓ Digestiva: ingestión, salivación, masticación, deglución
 - ✓ Respiratoria
 - ✓ Fonoarticulación del habla
 - ✓ Sentido del gusto





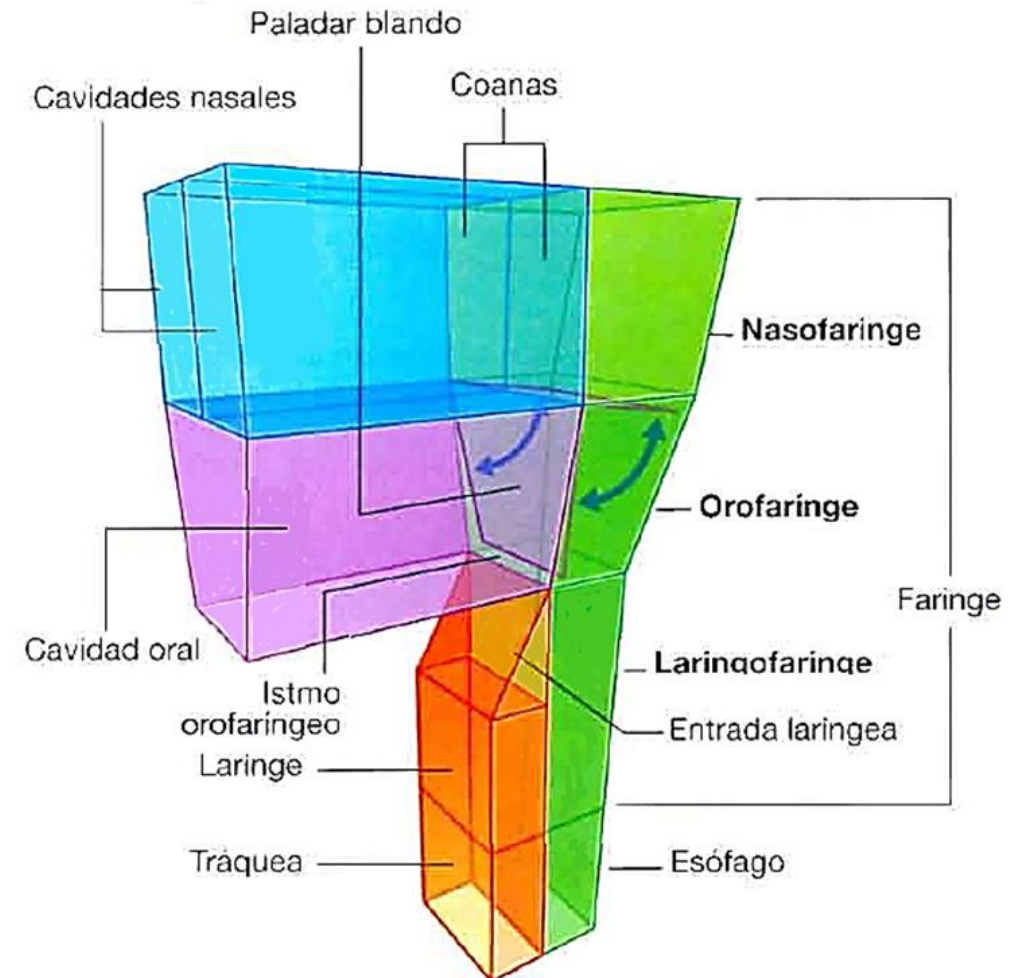

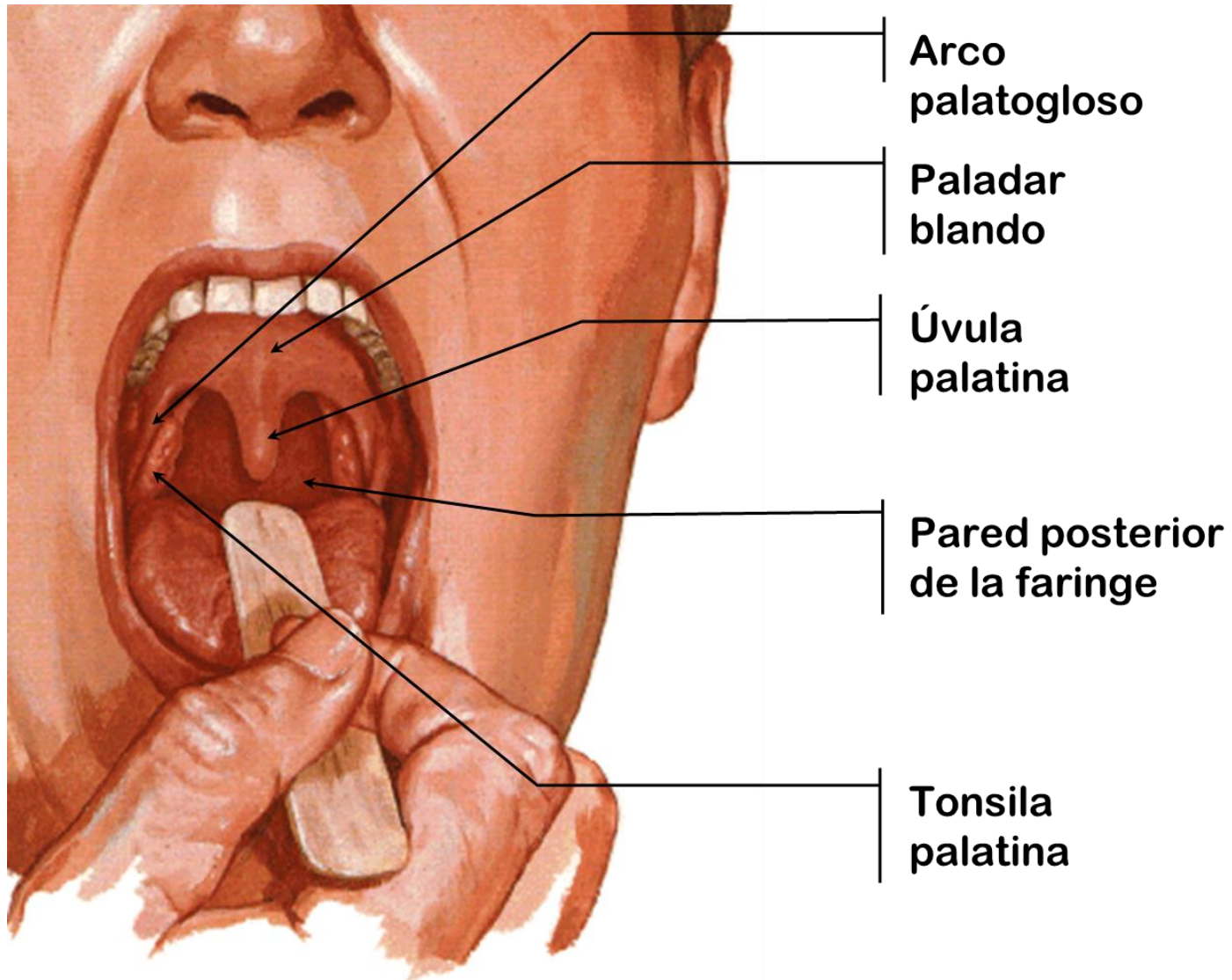

4. Paredes

- ✓ Superior: paladar óseo
- ✓ Inferior: músculo milohioideo
- ✓ Lateral: mejillas
- ✓ Anterior: Labios
- ✓ Posterosuperior: paladar blando



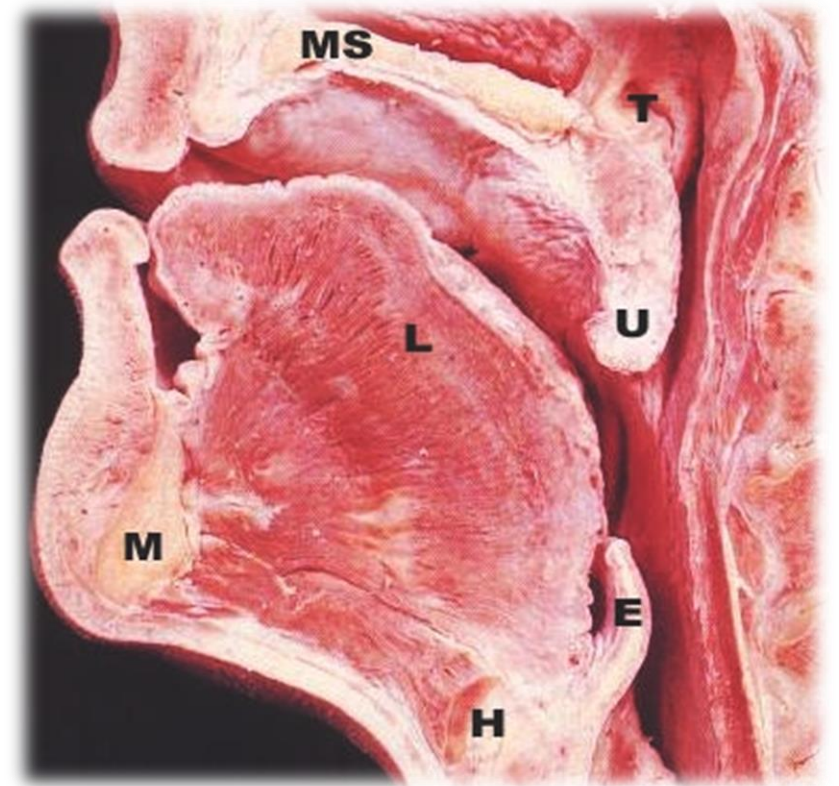

☰ SALTAR A

- Cavidad bucal en cuerpo vivo
- Encías
- Paladares duro y blando en cuerpo vivo; Úvula
- Cavidad bucal, vista sagital
- Arco palatogloso
- Arco palatofaríngeo
- Amígdala



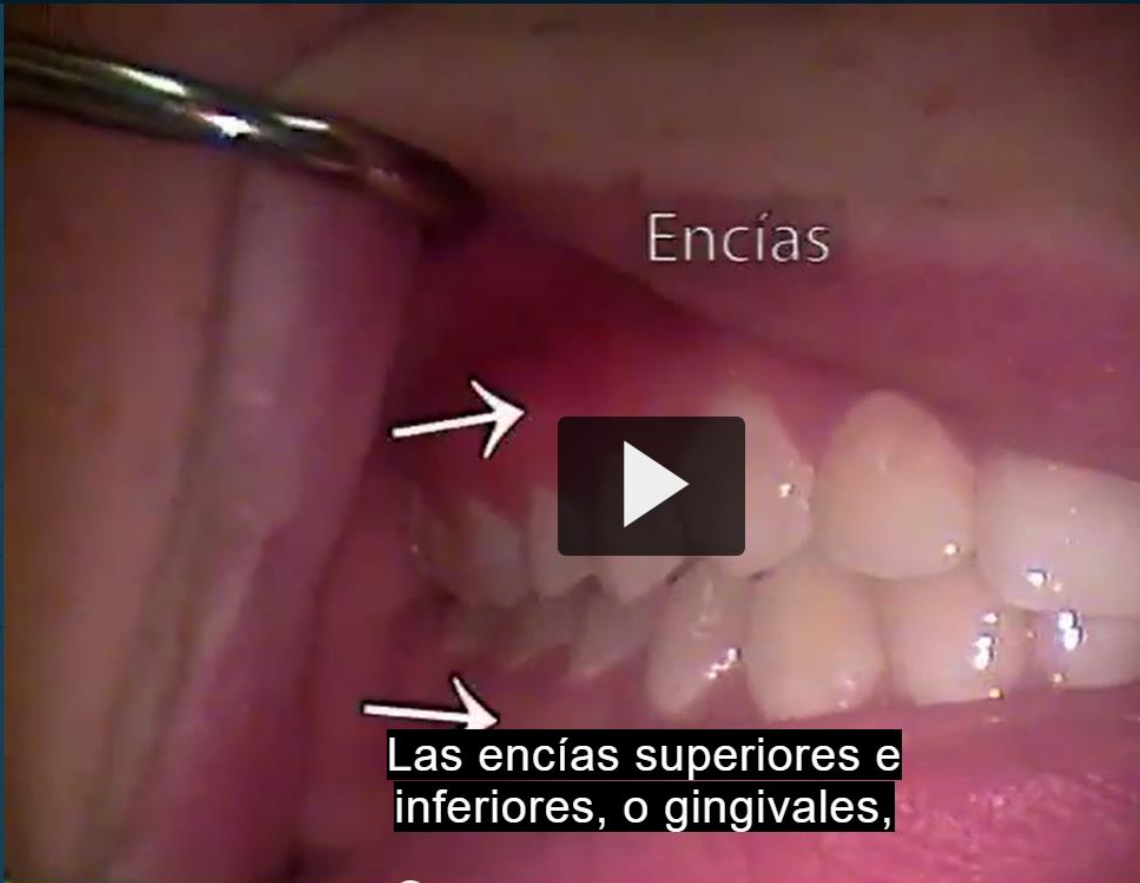

Encías

Las encías superiores e inferiores, o gingivales,

0:55 / 2:58

CC 1x

1.2 PAREDES: MÚSCULOS

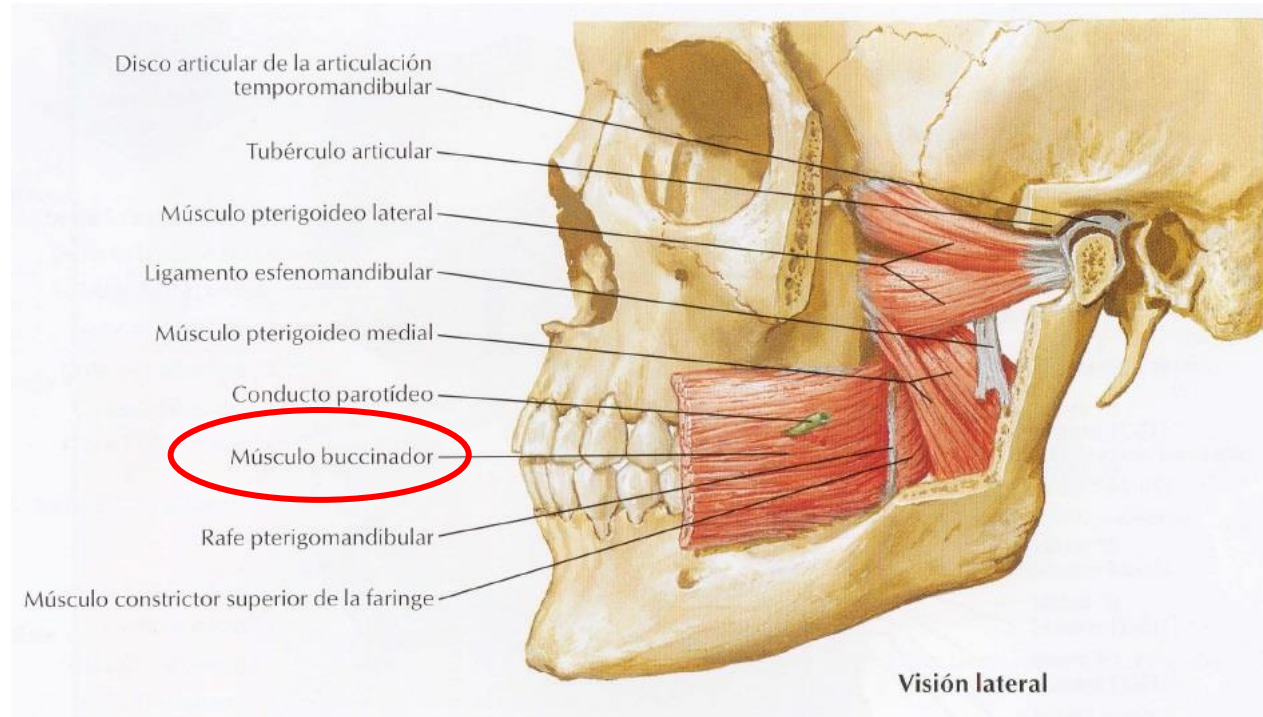

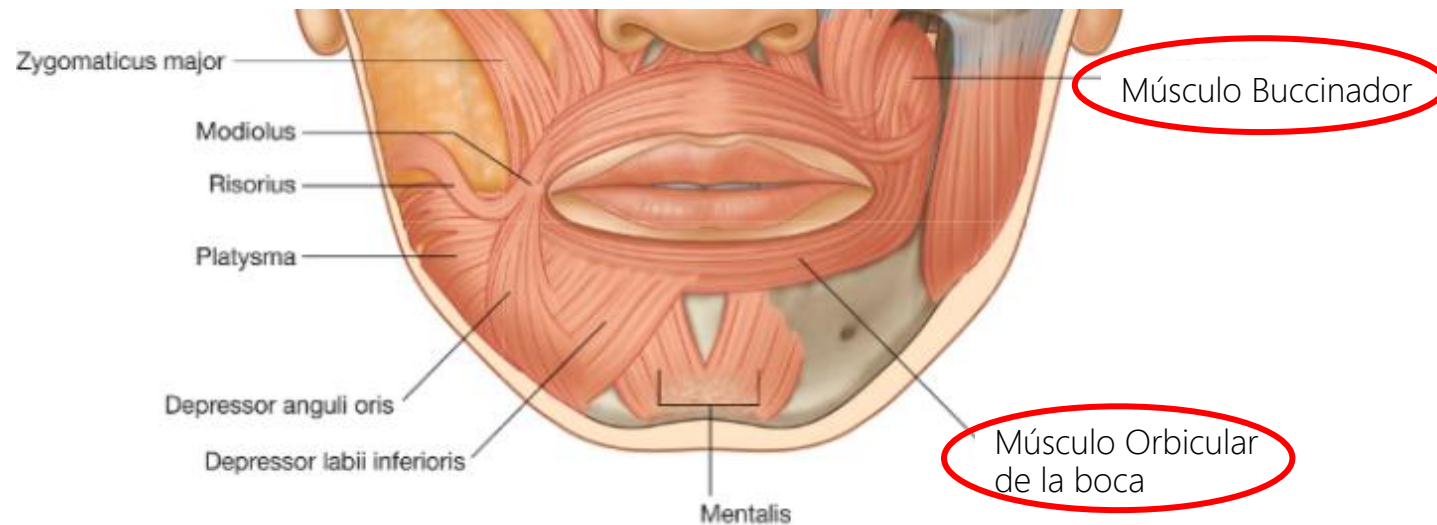

1. Pared lateral:
✓ Buccinador

2. Pared anterior:
✓ Orbicular de la boca

3. Pared inferior
✓ Milohioideo
✓ Genihioideo

5. Pared posterosuperior
✓ Tensor del velo del paladar
✓ Músculo de la úvula
✓ Elevador del velo del paladar
✓ Palatogloso
✓ Palatofaríngeo



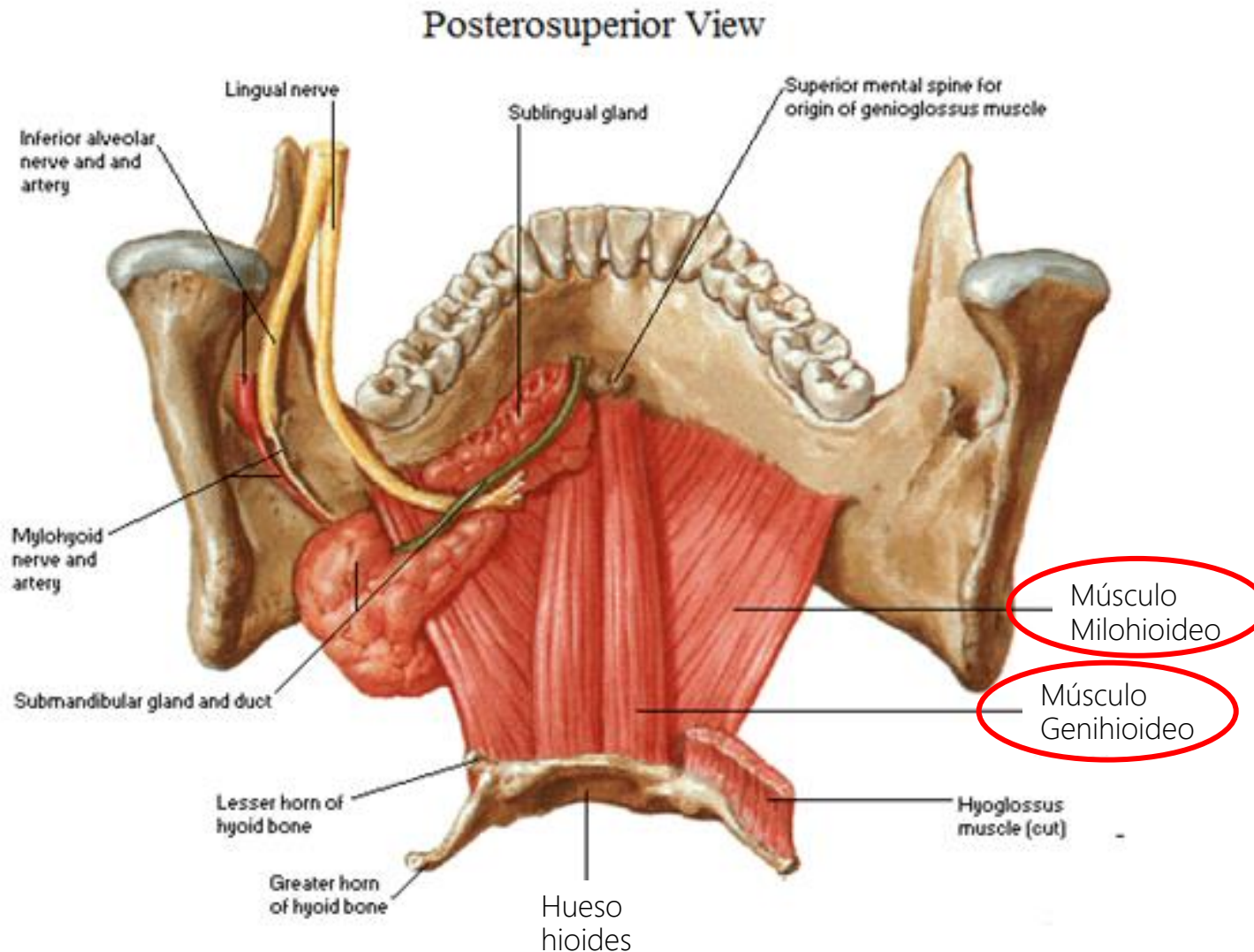

1. Pared lateral:

✓ Buccinador

2. Pared anterior:

✓ Orbicular de la boca

3. Pared inferior

✓ Milohioideo

✓ Genihioideo

4. Pared posterosuperior

✓ Tensor del velo del paladar

✓ Músculo de la úvula

✓ Elevador del velo del paladar

✓ Palatogloso

✓ Palatofaringeo

1.2 PAREDES: MÚSCULOS



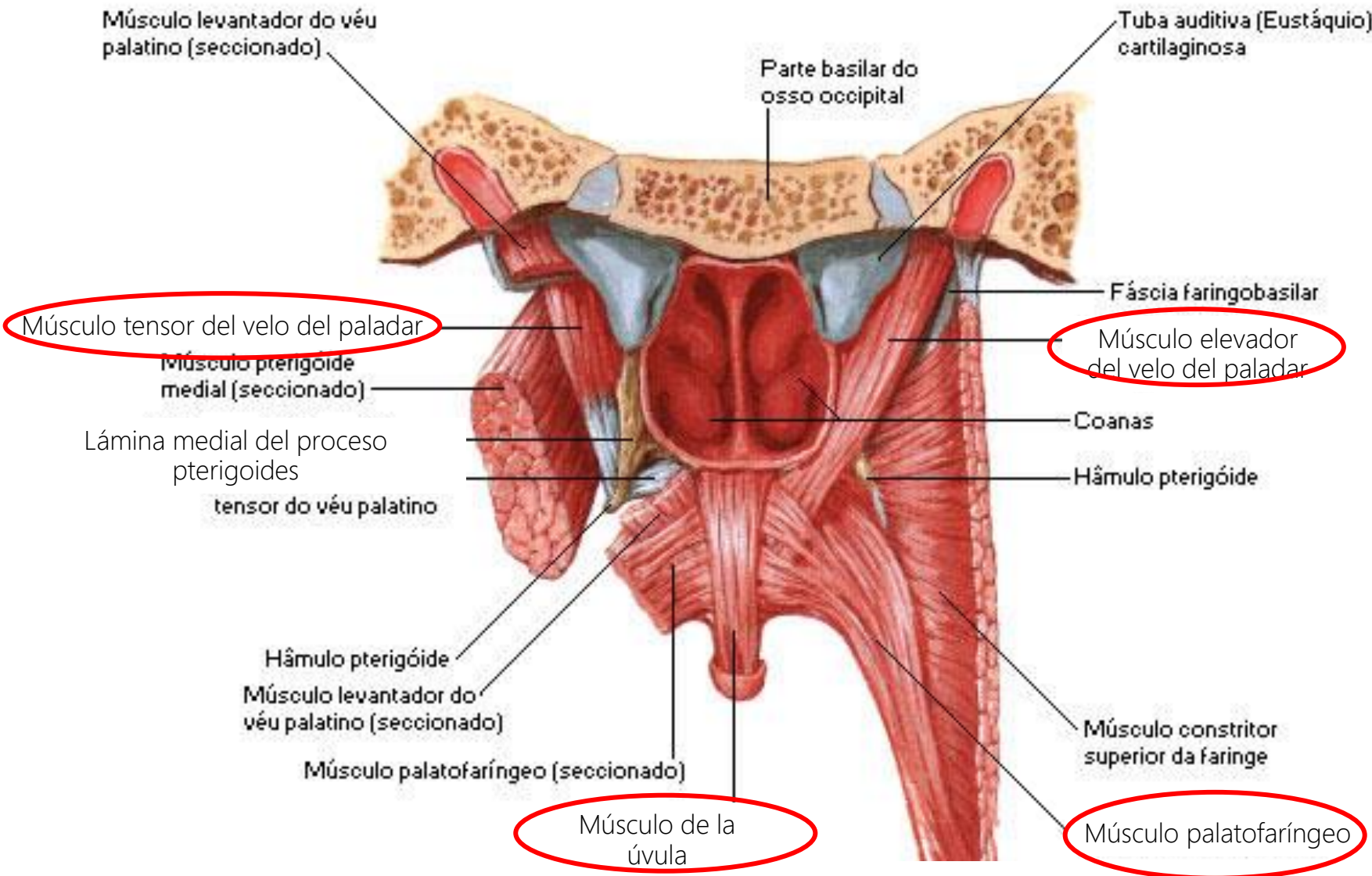

1. Pared lateral:

✓ Buccinador

2. Pared anterior:

✓ Orbicular de la boca

3. Pared inferior

✓ Milohioideo

✓ Genihioideo

4. Pared posterosuperior

✓ Tensor del velo del paladar

✓ Músculo de la úvula

✓ Elevador del velo del paladar

✓ Palatogloso (no visible en la imagen)

✓ Palatofaríngeo

1.3 COMPONENTES: GLÁNDULAS SALIVALES MAYORES

1. GLÁNDULAS PARÓTIDAS:

- ✓ Saliva consistencia serosa
- ✓ Drenaje vía conducto parotídeo en el vestíbulo frente a 2° molar superior

2. GLÁNDULAS SUBMANDIBULARES:

- ✓ Saliva consistencia mixta, principalmente serosa, menos mucosa
- ✓ Drenaje vía conducto submandibular en la carúncula sublingual

3. GLÁNDULA SUBLINGUAL:

- ✓ Saliva consistencia mixta, mucosa principalmente
- ✓ Drenaje vía numerosos conductos sublinguales

Glándula parótida



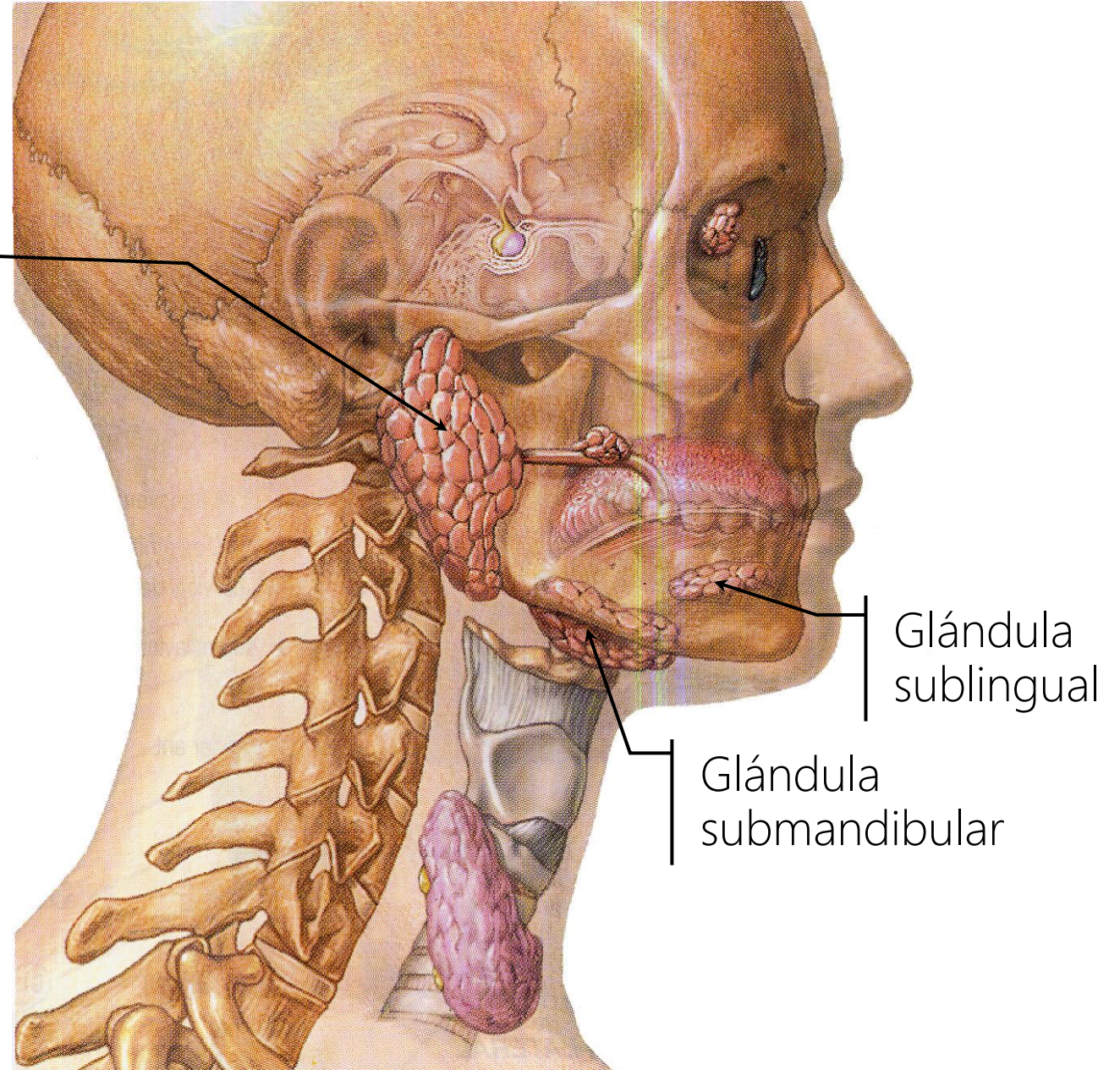

1. GLÁNDULAS PARÓTIDAS: 55

- ✓ Saliva consistencia serosa
- ✓ Drenaje vía **conducto parotídeo** en el vestíbulo frente a 2° molar superior

2. GLÁNDULAS SUBMANDIBULARES: 56

- ✓ Saliva consistencia mixta, principalmente serosa, menos mucosa
- ✓ Drenaje vía **conducto submandibular** en la carúncula sublingual

3. GLÁNDULA SUBLINGUAL:

- ✓ Saliva consistencia mixta, mucosa principalmente
- ✓ Drenaje vía numerosos **conductos sublinguales**



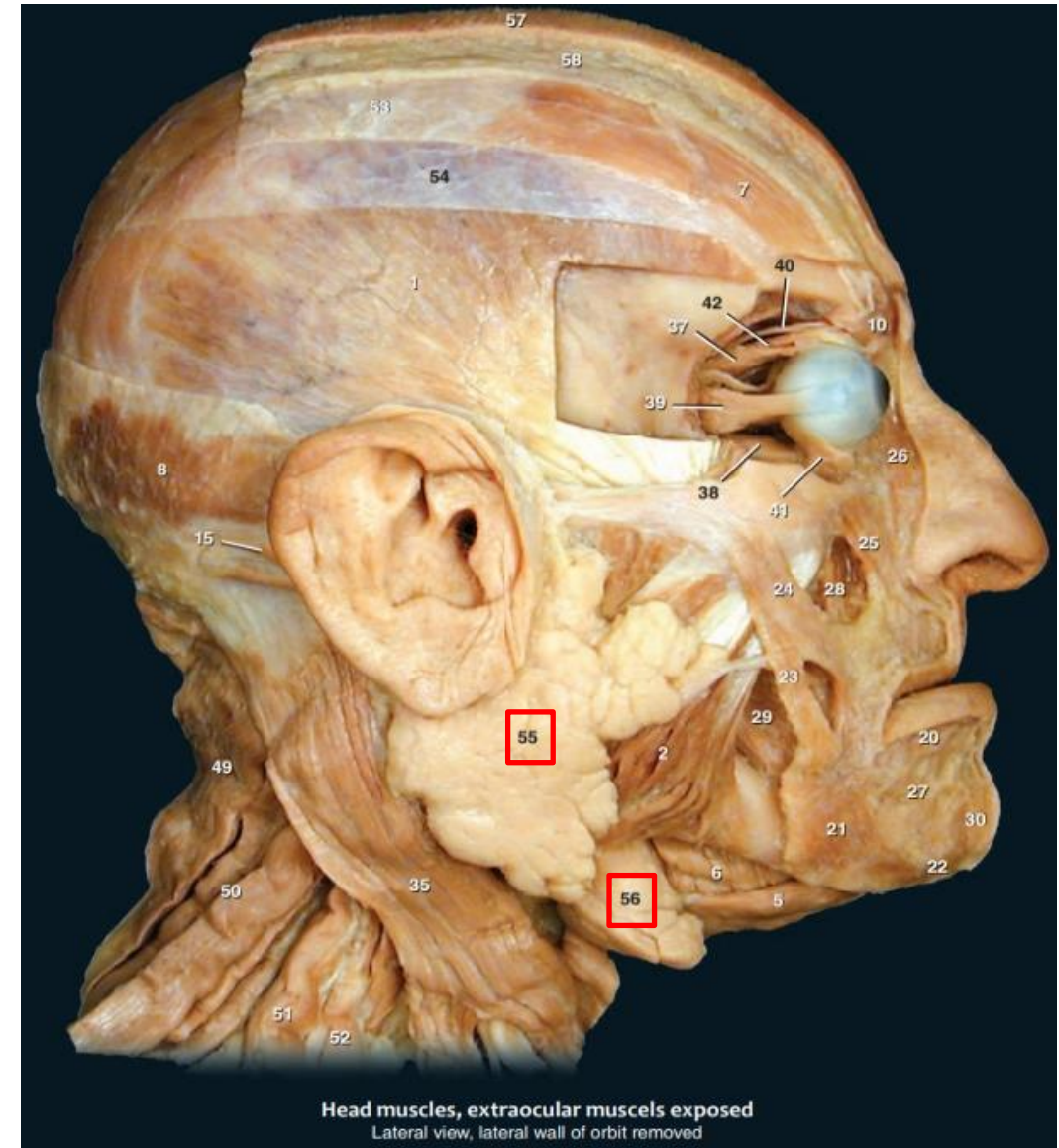

1.3 COMPONENTES: GLÁNDULAS SALIVALES MAYORES

1. GLÁNDULAS PARÓTIDAS: 55

- ✓ Saliva consistencia serosa
- ✓ Drenaje vía **conducto parotídeo** en el vestíbulo frente a 2° molar superior

2. GLÁNDULAS SUBMANDIBULARES: 56

- ✓ Saliva consistencia mixta, principalmente serosa, menos mucosa
- ✓ Drenaje vía **conducto submandibular** en la carúncula sublingual

3. GLÁNDULA SUBLINGUAL:

- ✓ Saliva consistencia mixta, mucosa principalmente
- ✓ Drenaje vía numerosos **conductos sublinguales**

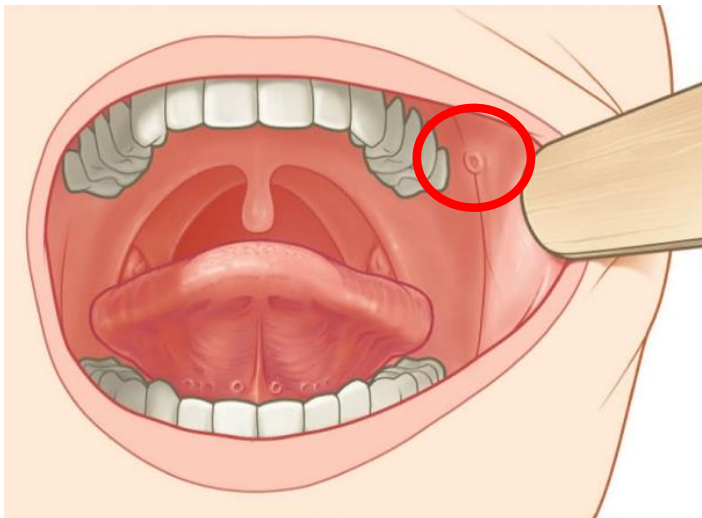

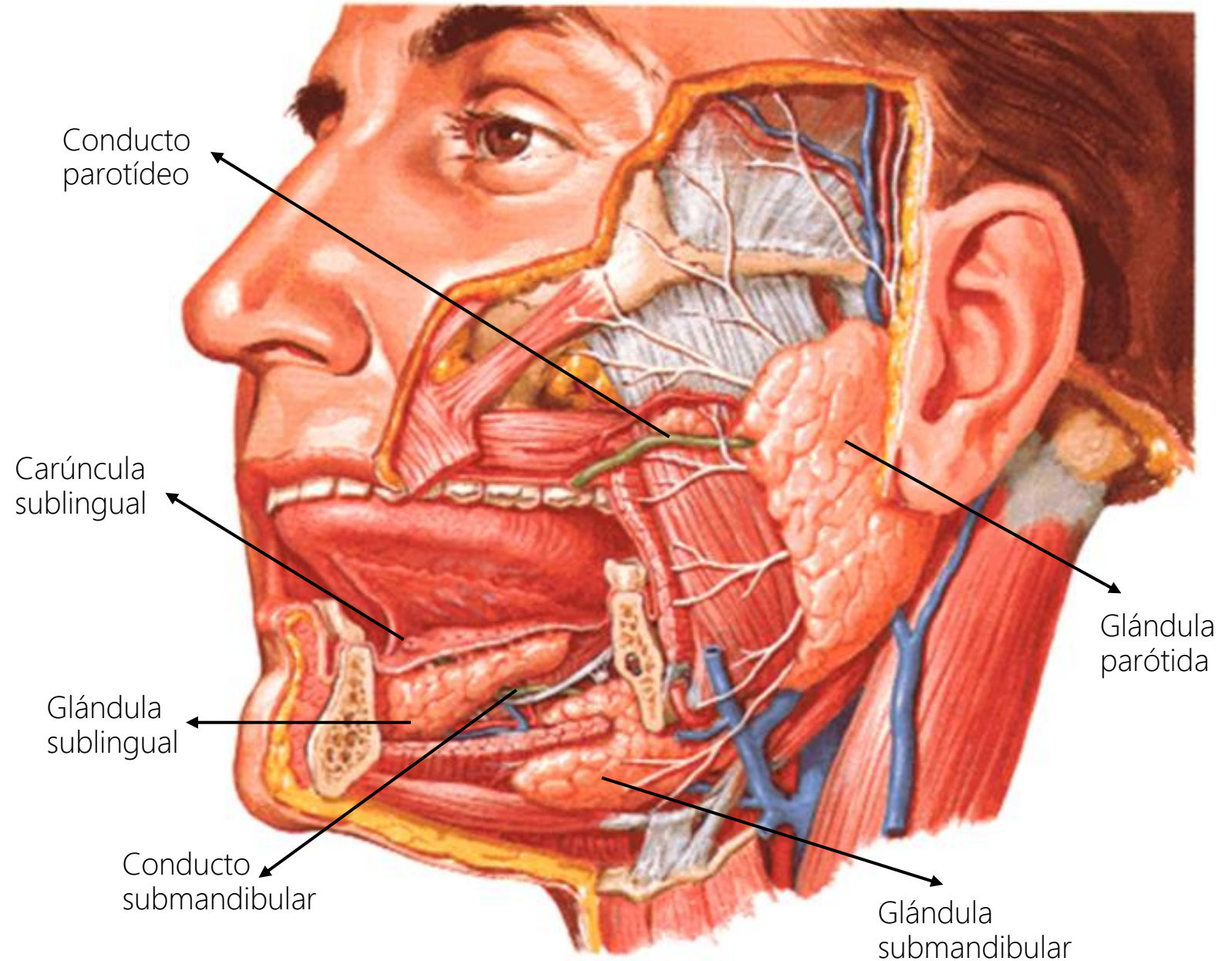

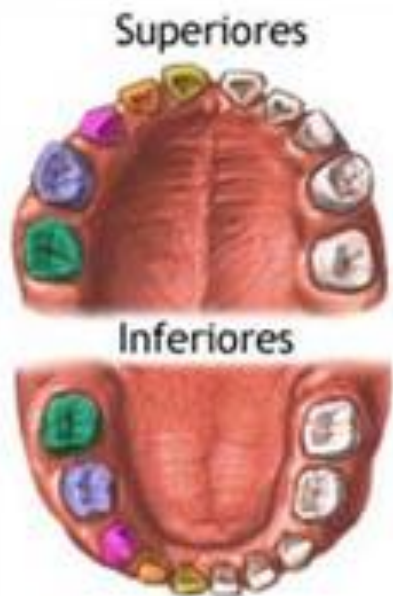

Niño de 2 a 5 años de edad



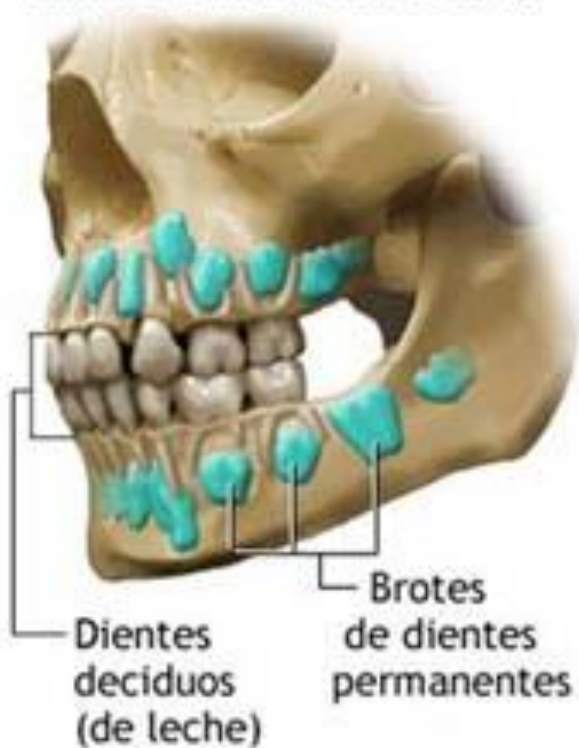

- Incisivo central
- Incisivo lateral
- Caninos (colmillos)
- Primer molar
- Segundo molar

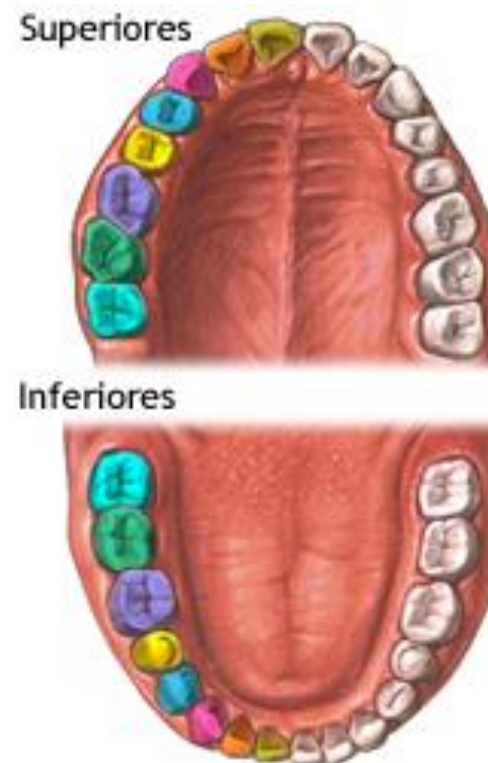

Adulto de 21 a 25 años de edad



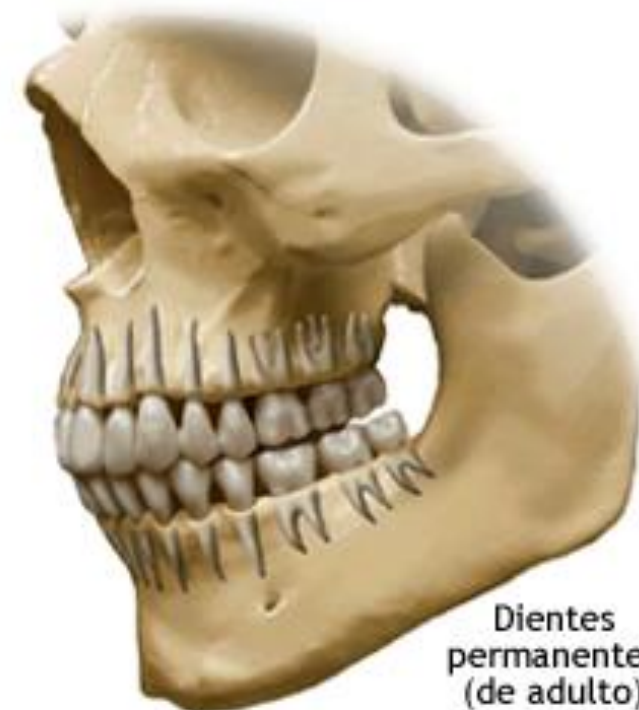

- Incisivo central
- Incisivo lateral
- Caninos (colmillos)
- Primer premolar (bicúspido)
- Segundo premolar (bicúspido)
- Primer molar
- Segundo molar
- Tercer molar

1.3 COMPONENTES: ARCOS DENTARIOS



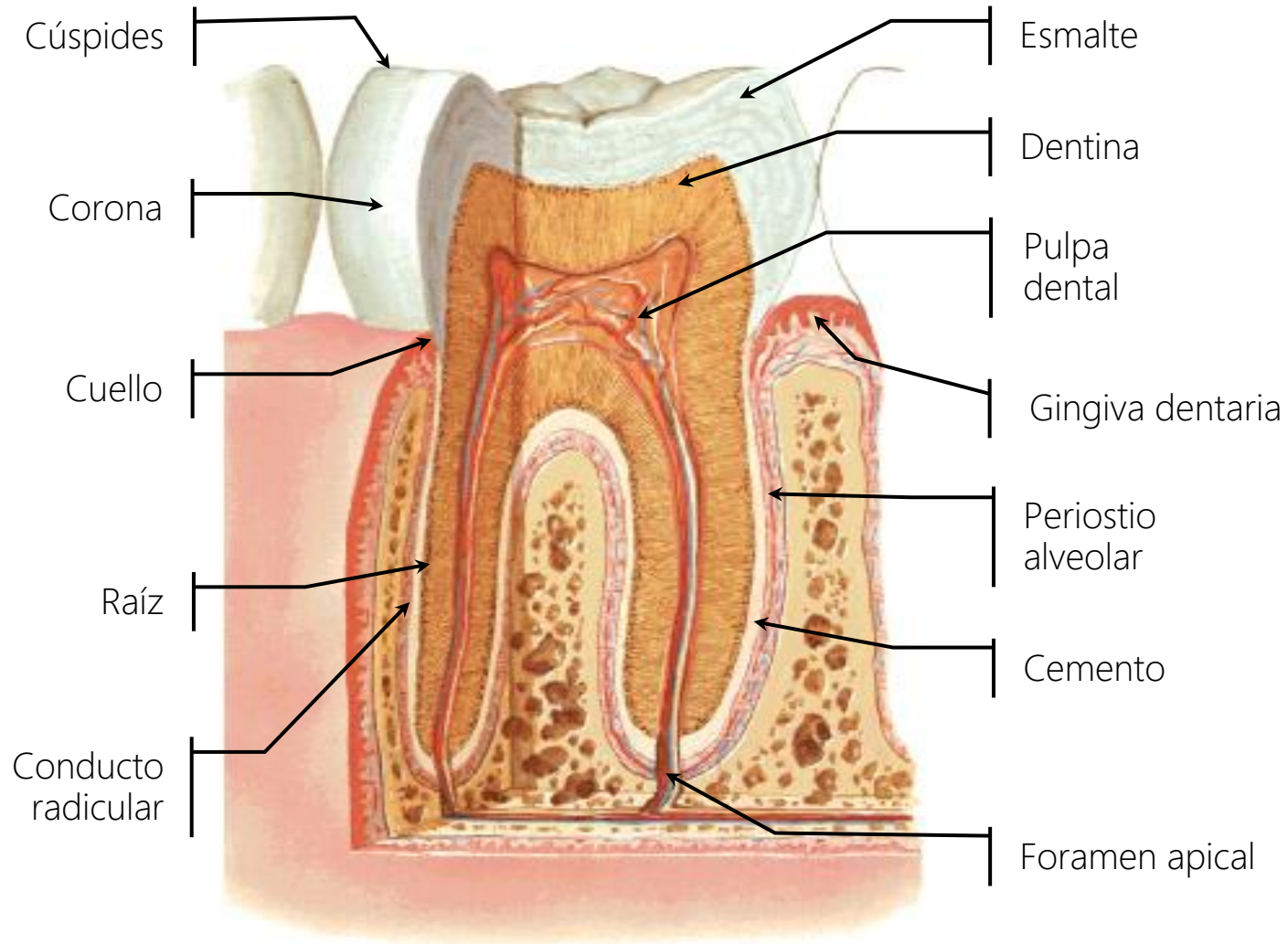

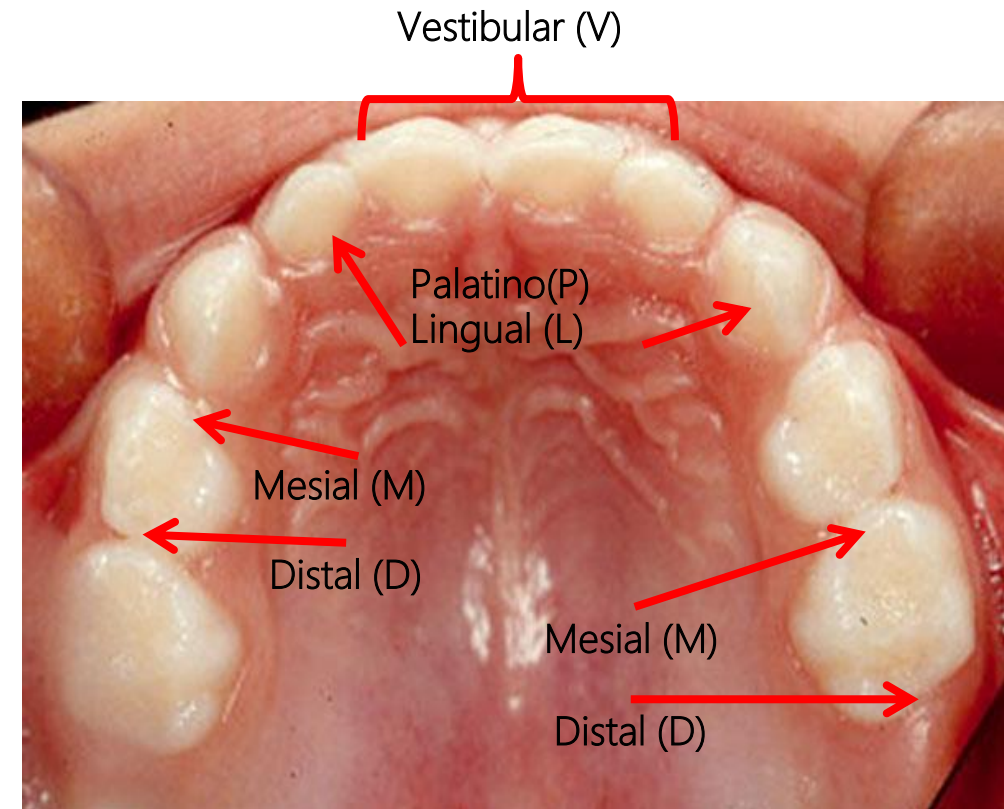

1. RAÍZ LINGUAL:

- ✓ Cubierta de tejido linfático (tonsila lingual)

2. CUERPO LINGUAL:

- ✓ Cubierto de mucosa con papilas gustativas

3. VÉRTICE O APEX:

- ✓ Porción libre cubierta de mucosa con papilas gustativas



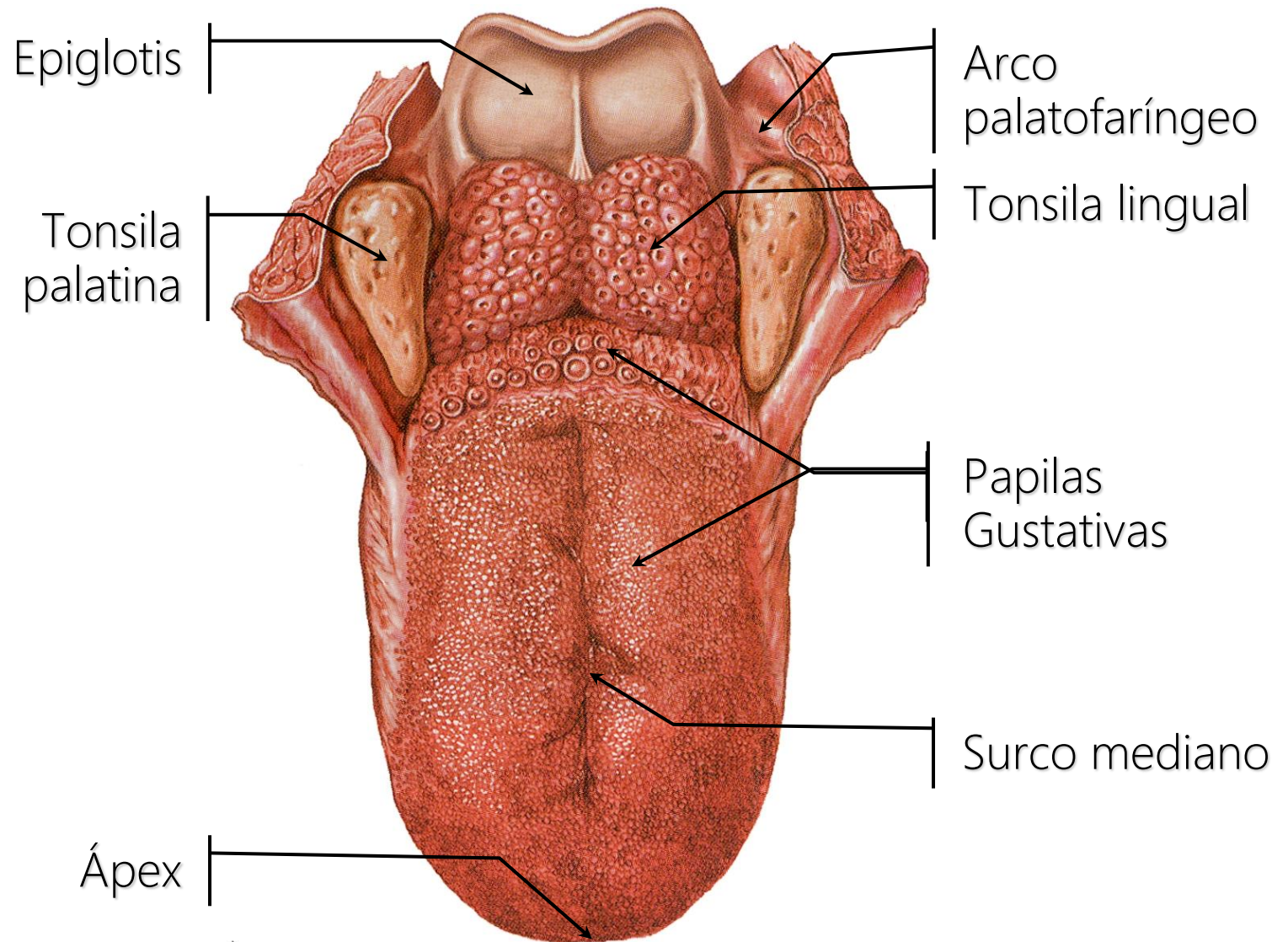

Músculos de la lengua



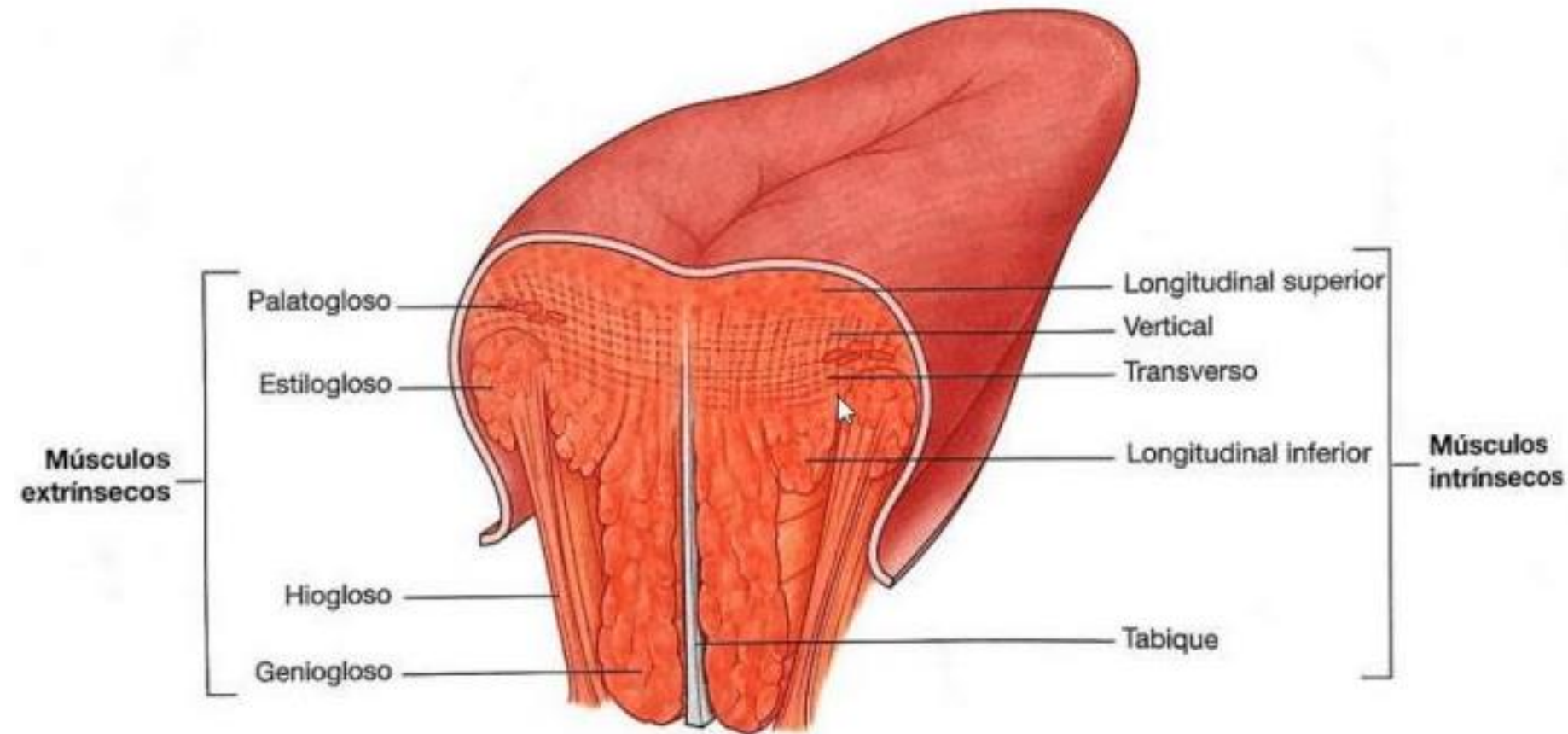

1. MIOLOGÍA INTRÍNSECA:
 - ✓ Músculos longitudinales superior e inferior
 - ✓ Músculos verticales
 - ✓ Músculos transversos
2. MIOLOGÍA EXTRÍNSECA:
 - ✓ Músculo Palatogloso
 - ✓ Músculo Estilogloso
 - ✓ Músculo Hiogloso
 - ✓ Músculo Geniogloso



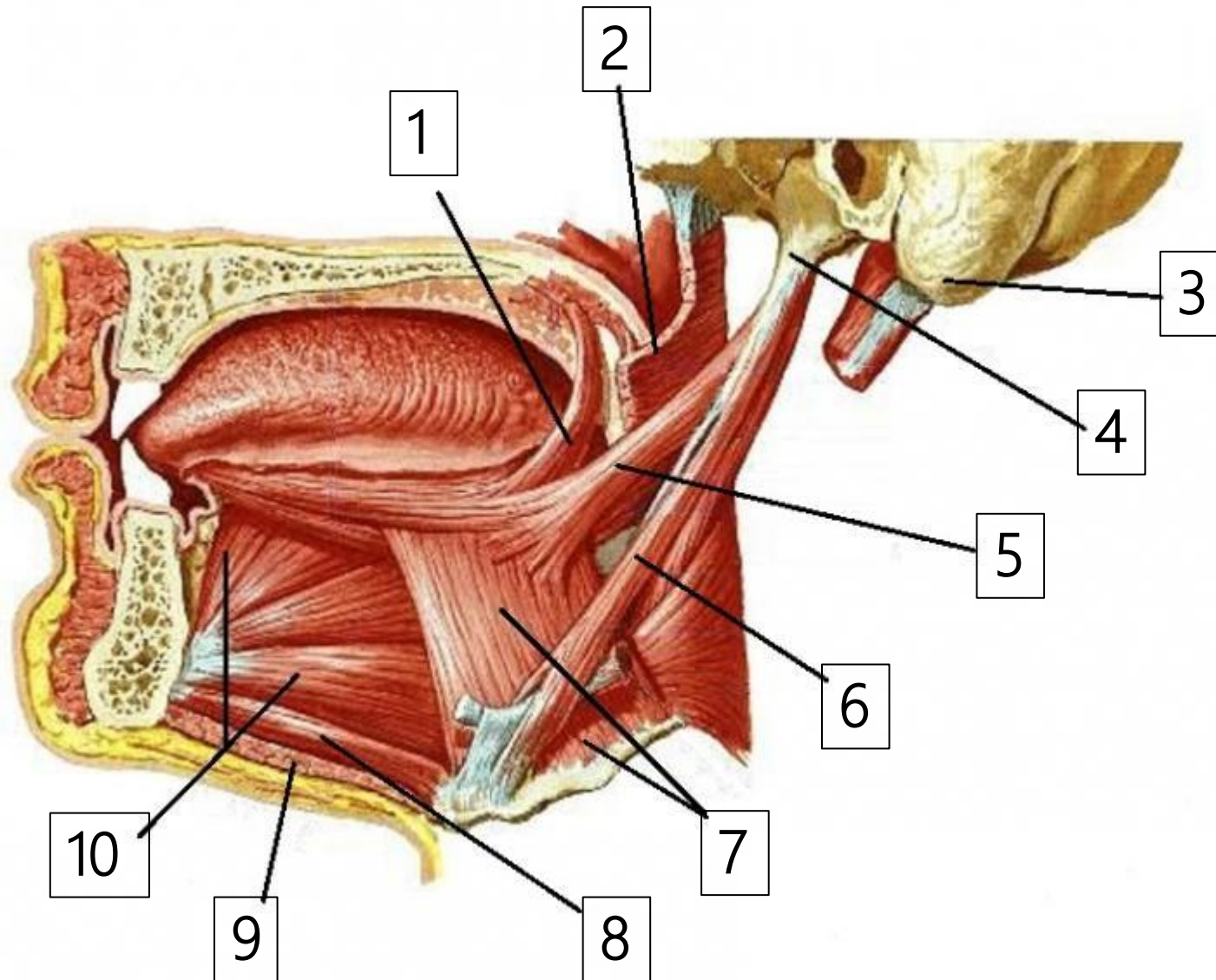

1. MIOLOGÍA INTRÍNSECA:
- ✓ Músculos longitudinales superior e inferior
 - ✓ Músculos verticales
 - ✓ Músculos transversos

2. MIOLOGÍA EXTRÍNSECA:
- ✓ Músculo Palatogloso
 - ✓ Músculo Estilogloso
 - ✓ Músculo Hiogloso
 - ✓ Músculo Geniogloso

4.4.8 La lengua

SALTAR A

Lengua: extensión

Lengua: vista sagital

Lengua: frenillo

Lengua: papilas

Foramen ciego

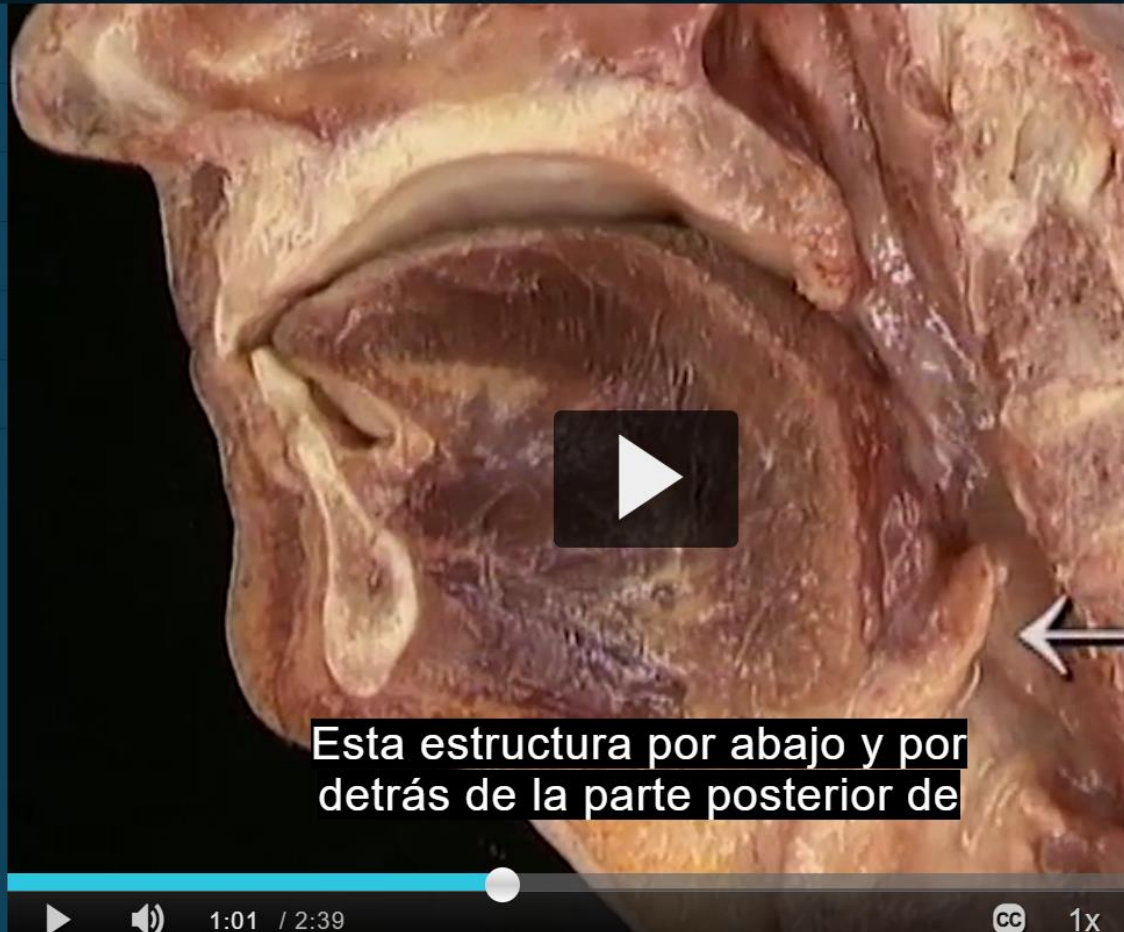

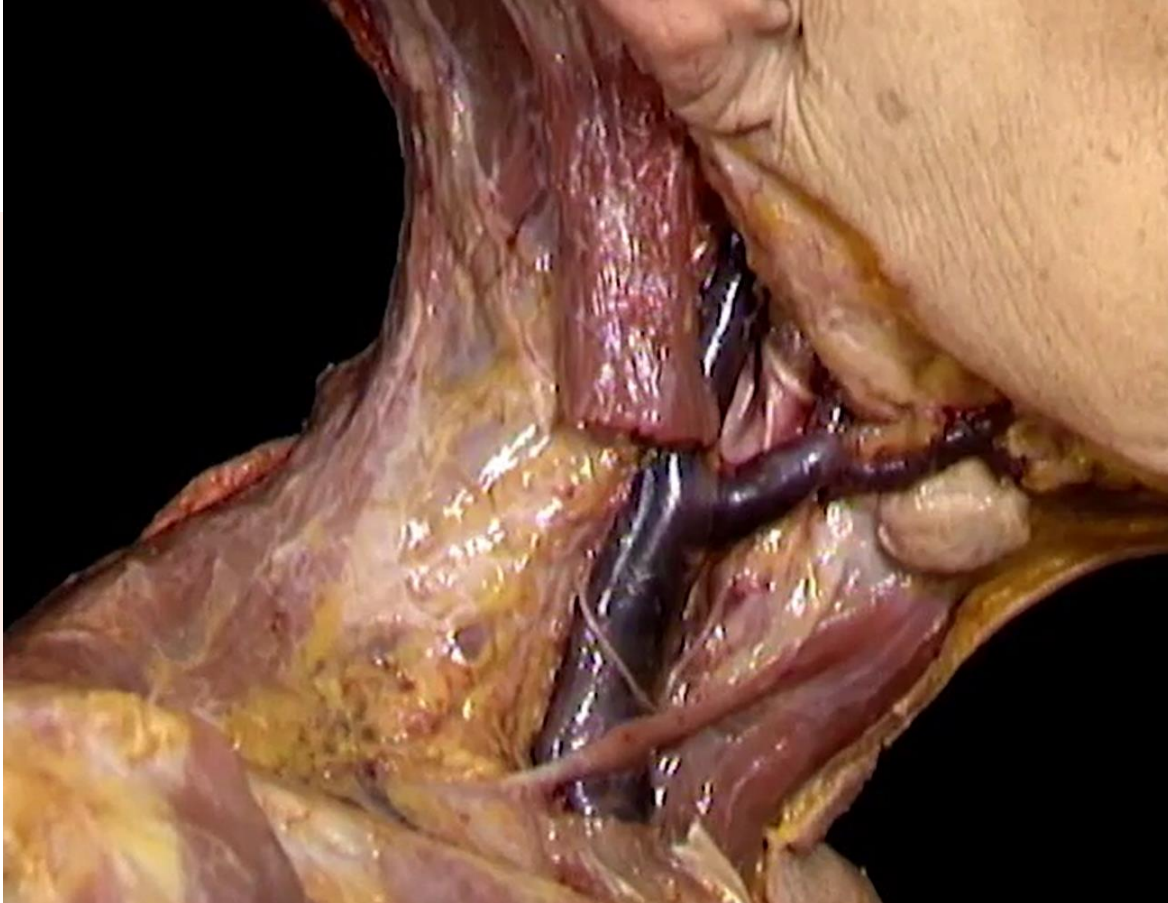

2. Vascularización de la cavidad oral

2.1 ARTERIAS: LINGUAL, FACIAL Y MAXILAR

ARTERIAS	DISTRIBUCIÓN PRINCIPAL
A. MAXILAR (ACE)	Conducto auditivo externo, tuba auditiva, músculos masticatorios, mejilla, dientes maxilares y mandibulares, articulación temporomandibular y senos paranasales.
A. FACIAL (ACE)	
A. LINGUAL (ACE)	



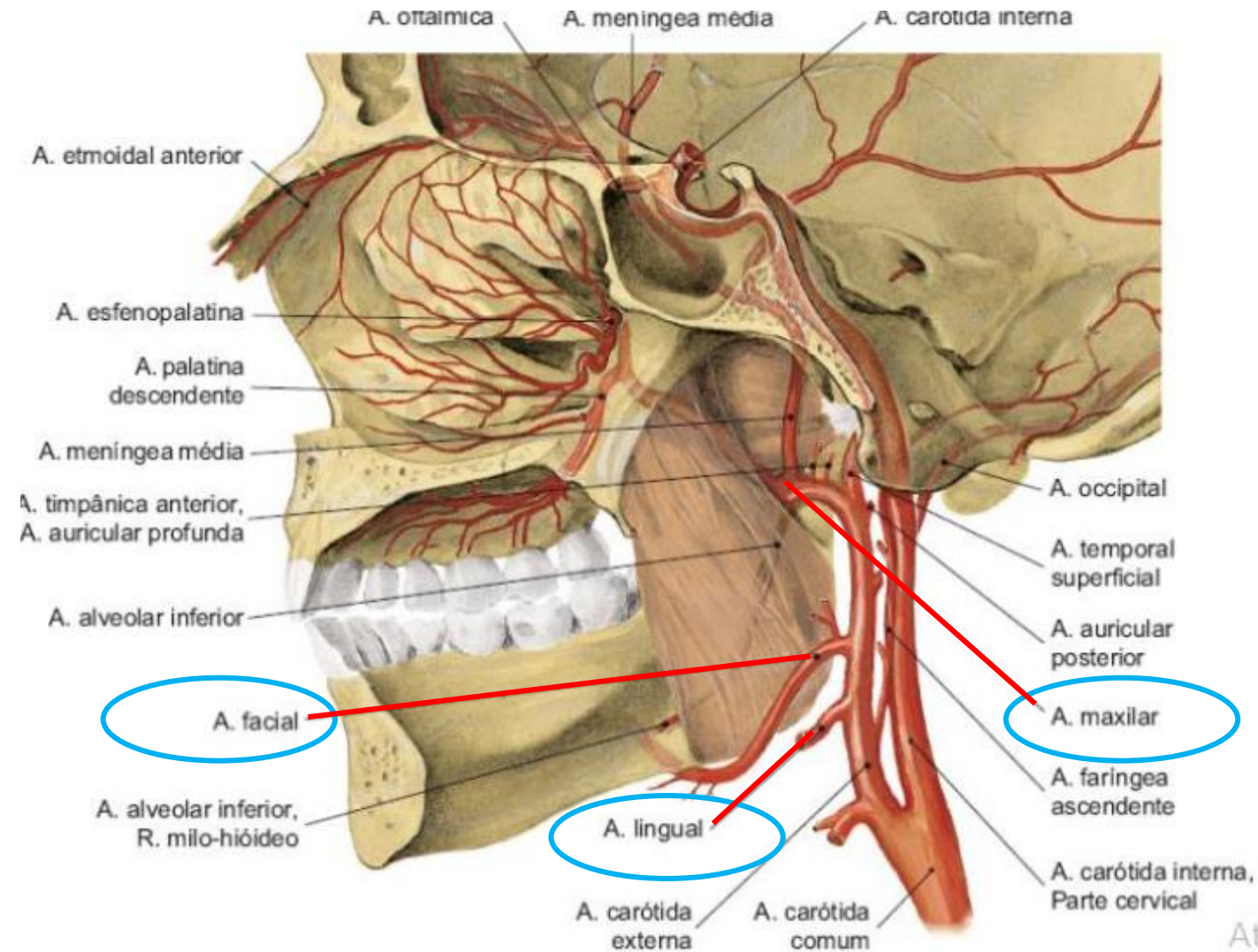

2.1 ARTERIAS: LINGUAL, FACIAL Y MAXILAR

ARTERIAS	DISTRIBUCIÓN PRINCIPAL
A. MAXILAR (ACE)	
A. FACIAL (ACE) (7)	Cara (superficie mandibular, maxilar, nasal e infraorbitaria), mejillas, labios superior e inferior, parte del paladar y tonsila palatina.
A. LINGUAL (ACE)	

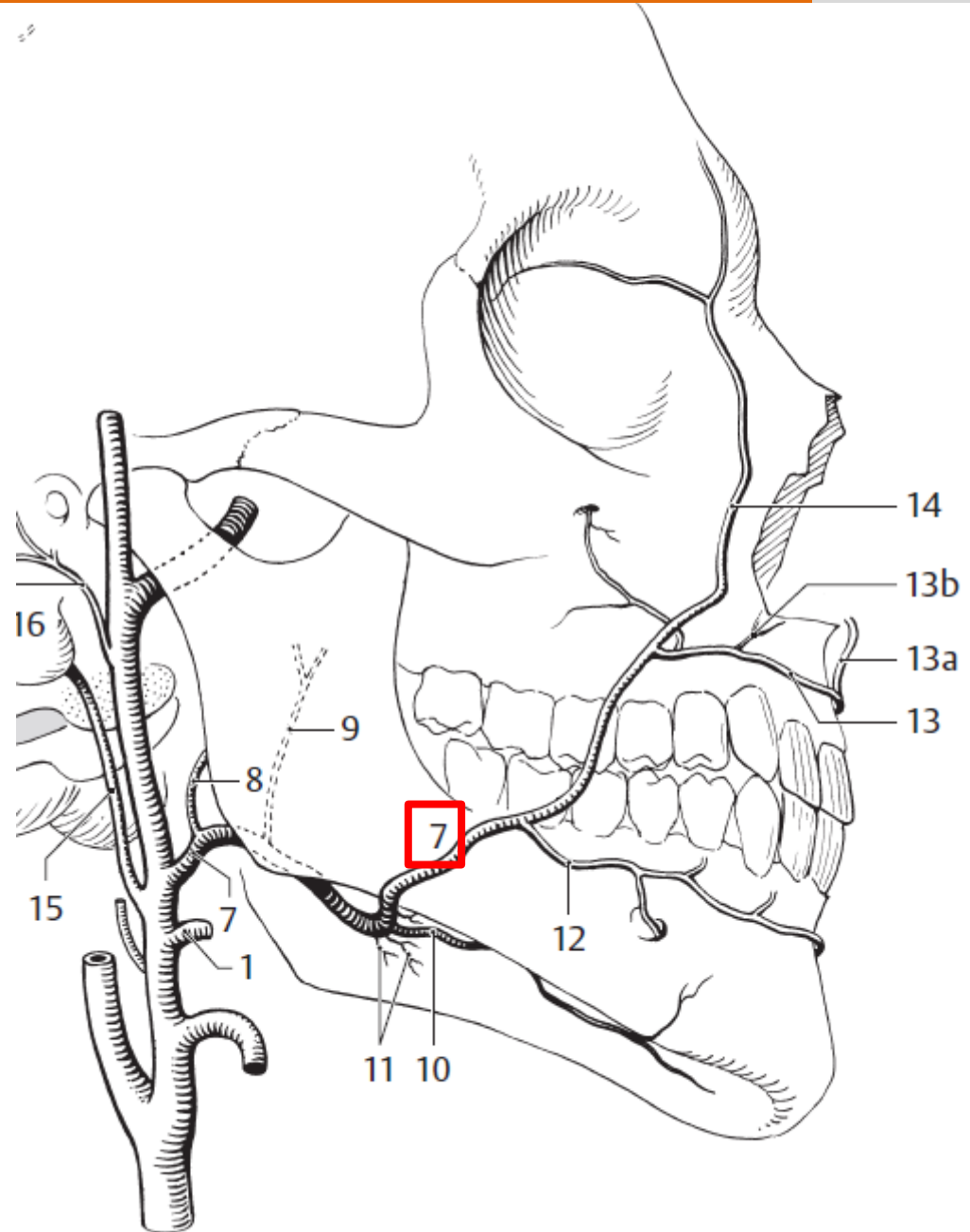

2.1 ARTERIAS: LINGUAL, FACIAL Y MAXILAR

ARTERIAS	DISTRIBUCIÓN PRINCIPAL
A. MAXILAR (ACE)	
A. FACIAL (ACE)	
A. LINGUAL (ACE) (1)	Lengua y suelo de la boca



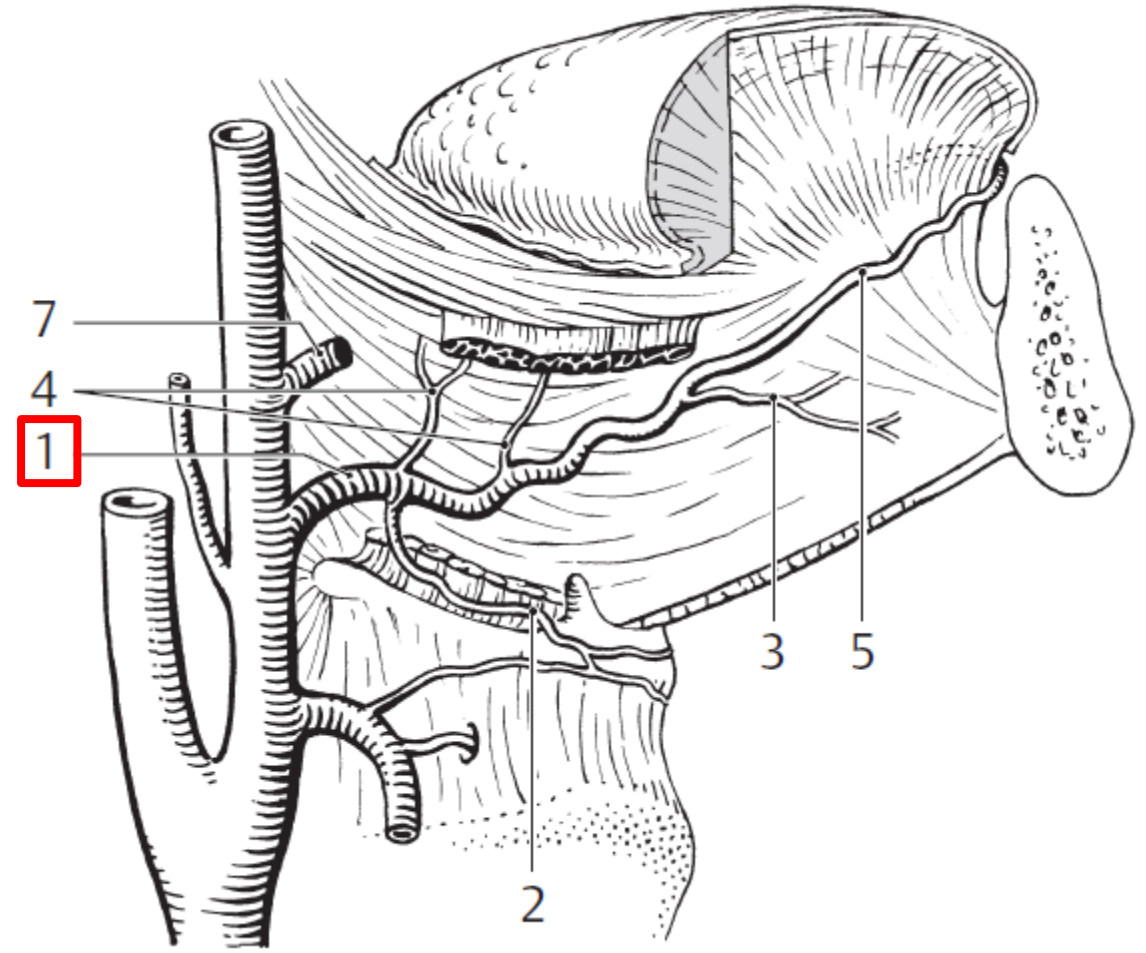

2.1 VENAS: PLEXO PTERIGOÍDEO, MAXILAR, RETROMANDIBULAR Y FACIAL



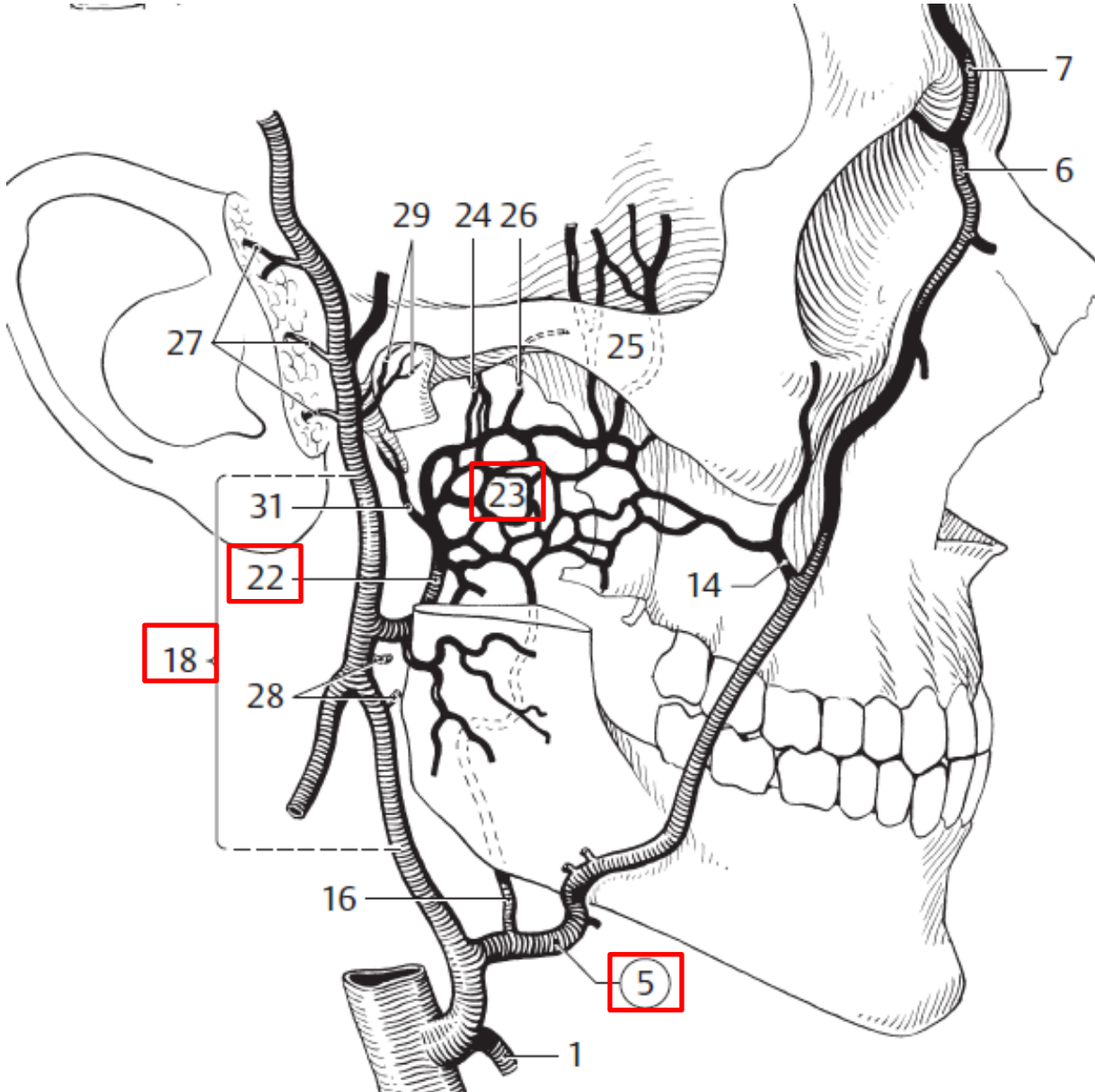

VENAS PRINCIPALES

PLEXO PTERIGOÍDEO (23)

V. MAXILAR (22)

V. RETROMANDIBULAR (18)

V. FACIAL (5)

2.1 VENAS: YUGULARES EXTERNA, INTERNA Y ANTERIOR

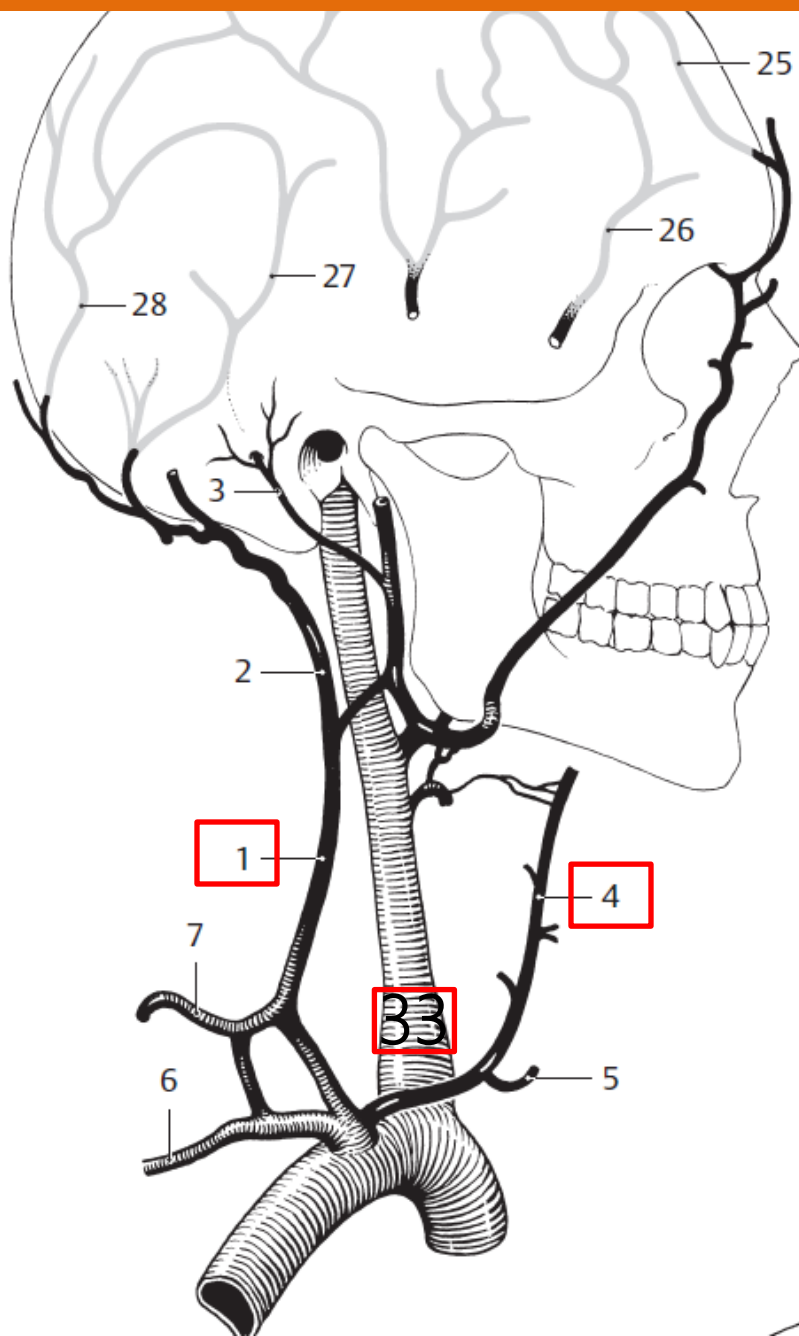

VENAS PRINCIPALES

YUGULAR EXTERNA (1)

YUGULAR ANTERIOR (4)

V. YUGULAR INTERNA (33)





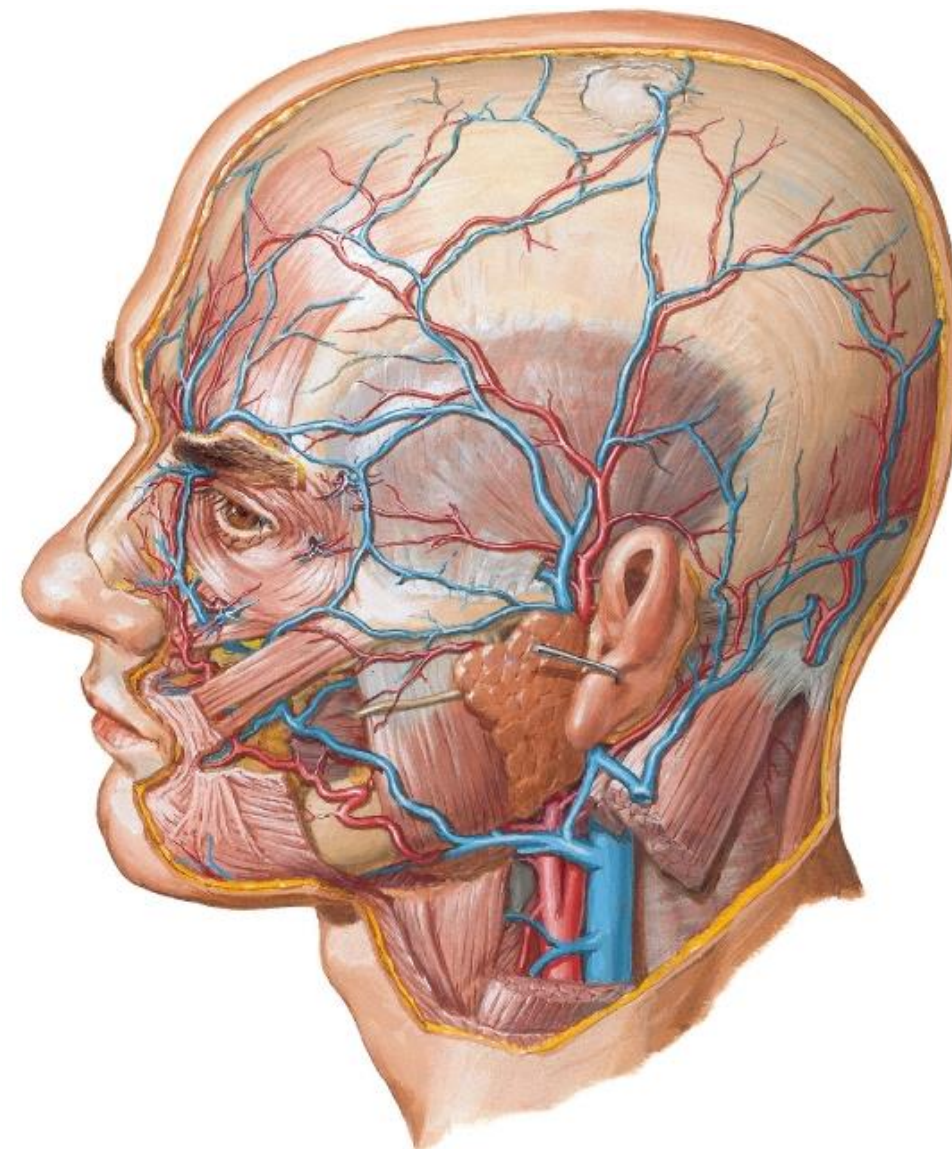

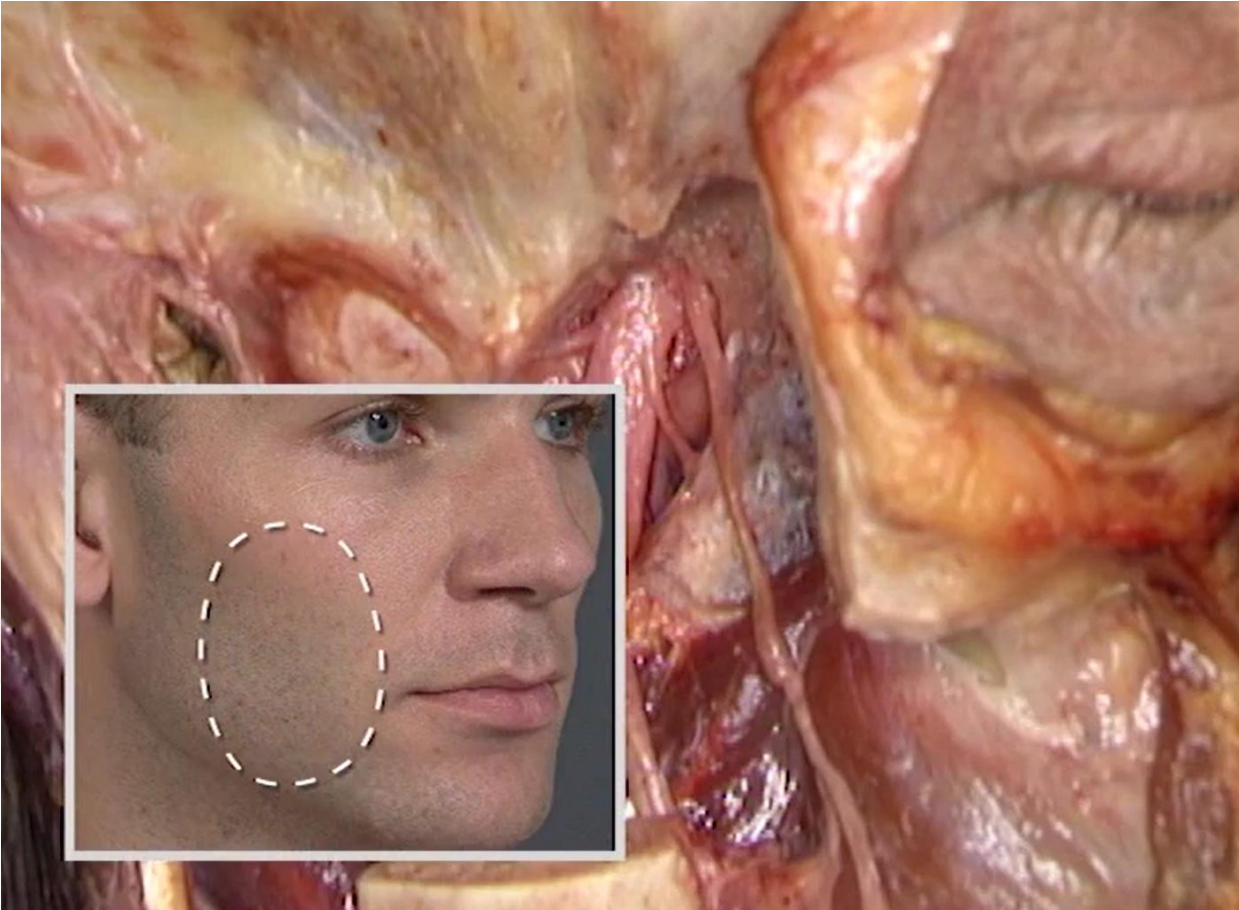

3. Inervación de la cavidad oral

3.1 INERVACIÓN SENSITIVA: NERVIOS TRIGÉMINO (V NERVIOS CRANEALES)



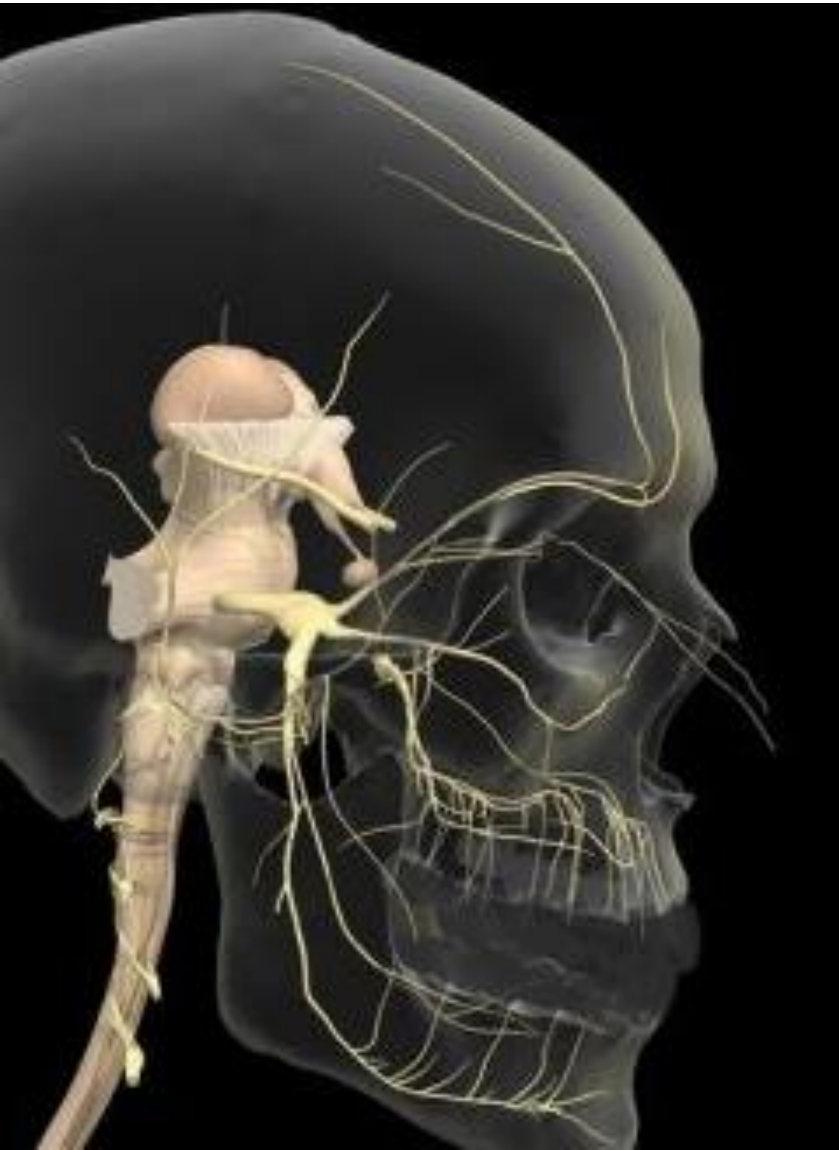

1. V1 OFTÁLMICO: No tiene relevancia en cavidad oral

2. V2 MAXILAR:

- ✓ Nervios alveolares superiores, anterior, medio y posterior
- ✓ Nervios palatinos mayor y menor

3. V3 MANDIBULAR:

- ✓ Nervio bucal
- ✓ Nervio lingual
- ✓ Alveolar inferior



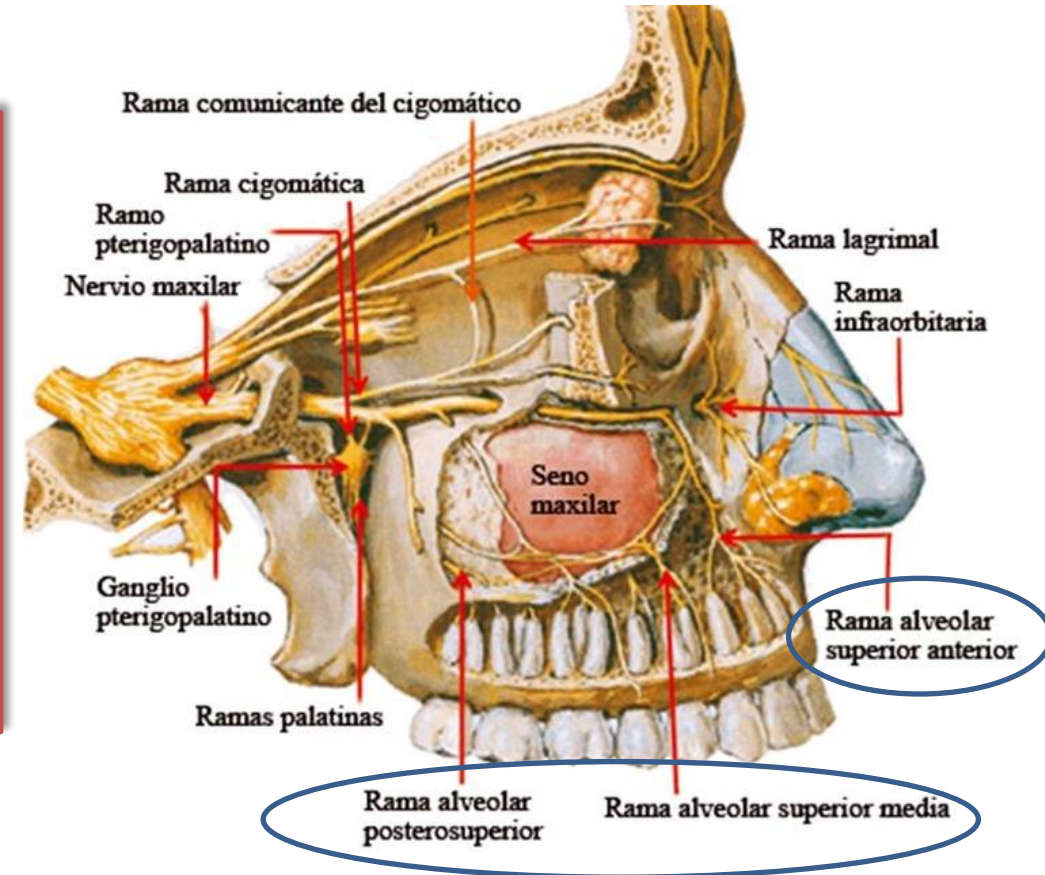

3.1 INERVACIÓN SENSITIVA: NERVIO TRIGÉMINO (V NERVIO CRANEAL)



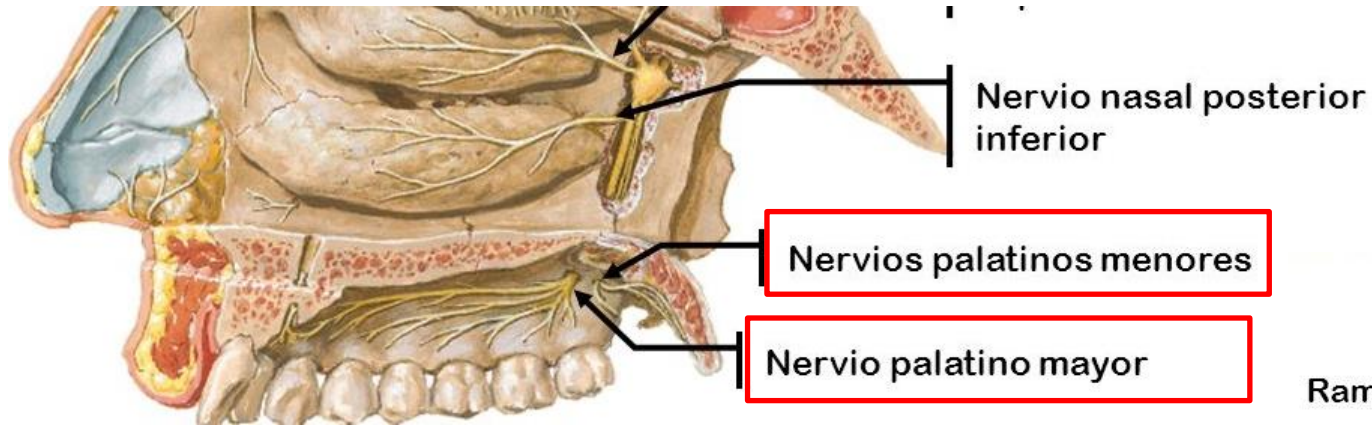

1. V1 OFTÁLMICO: No tiene relevancia en cavidad oral

2. V2 MAXILAR:

- ✓ Nervios alveolares superiores, anterior, medio y posterior
- ✓ Nervios palatinos mayor y menor

3. V3 MANDIBULAR:

- ✓ Nervio bucal
- ✓ Nervio lingual
- ✓ Alveolar inferior



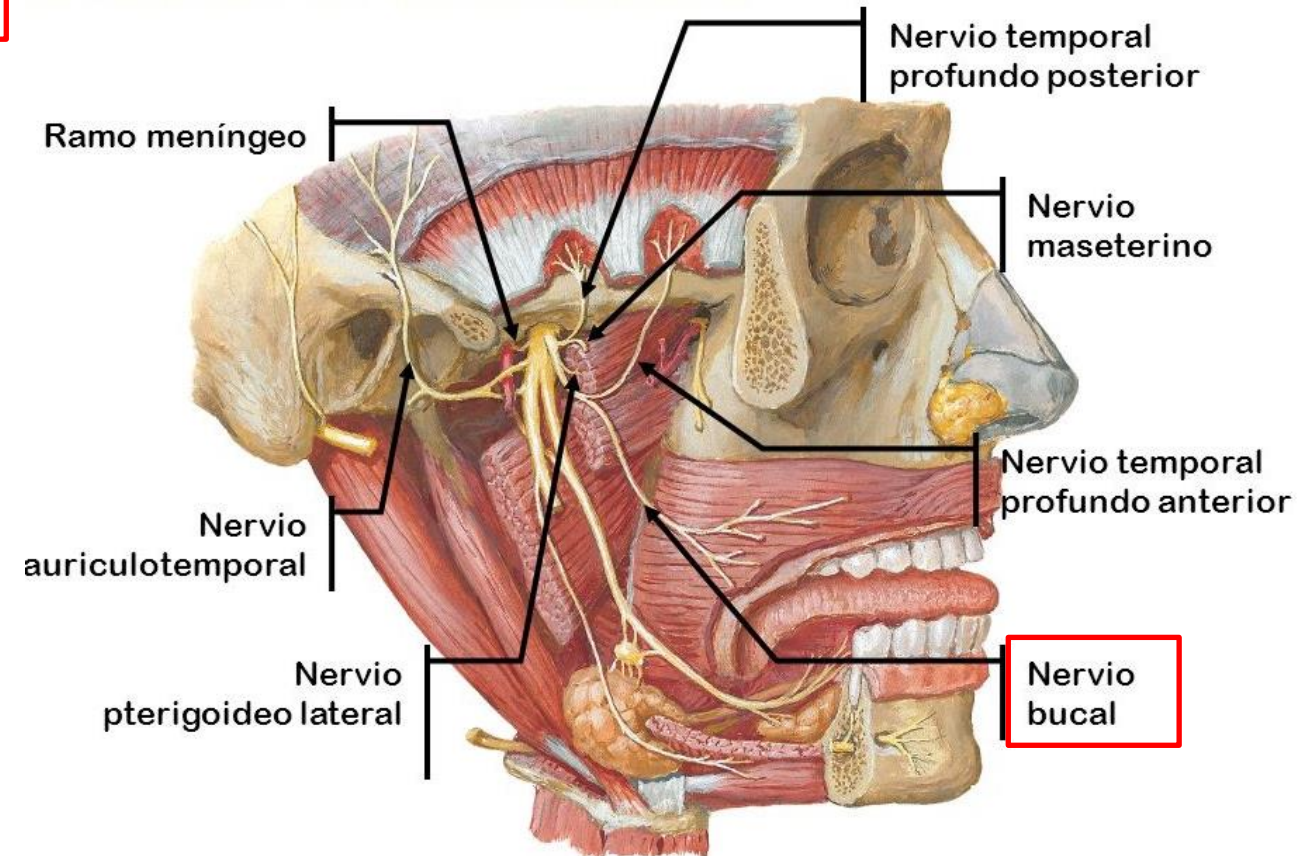

3.1 INERVACIÓN SENSORIAL: N. INTERMEDIO FACIAL (VII N. CRANEAL) Y MOTORA DE LA LENGUA (XII N. CRANEAL)



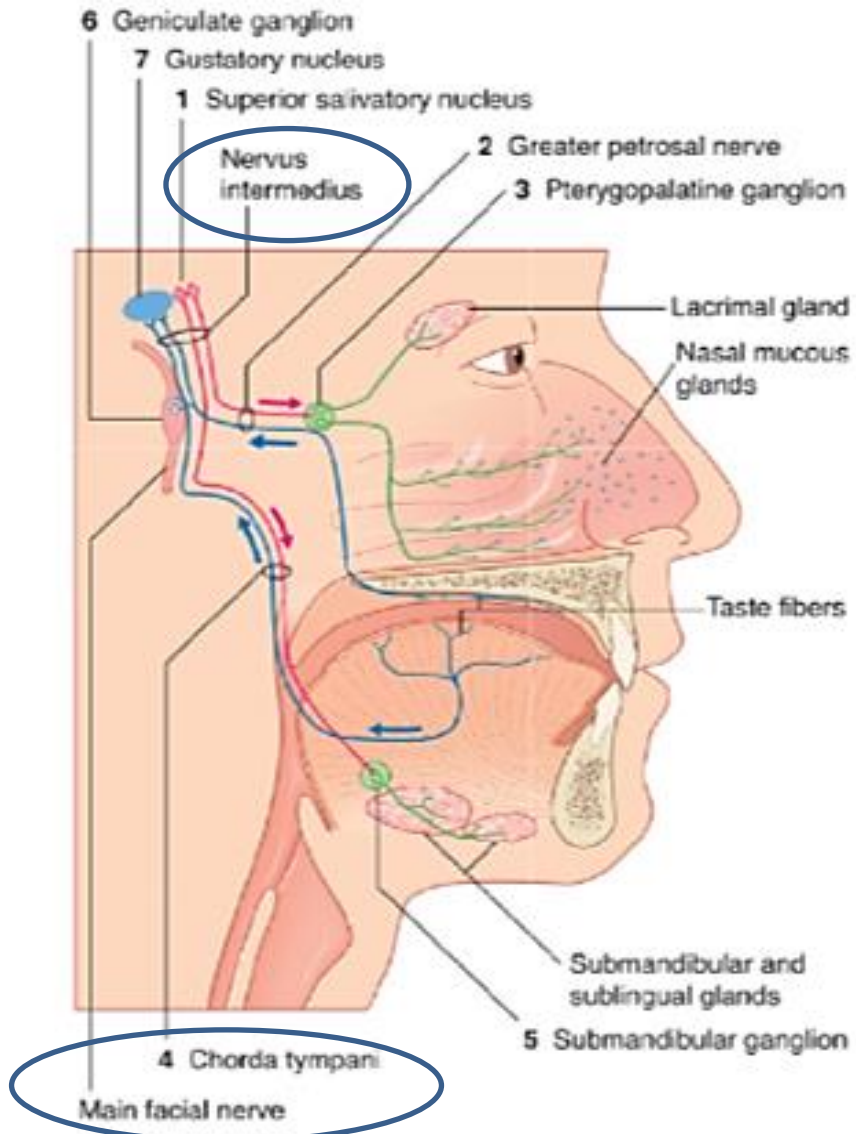

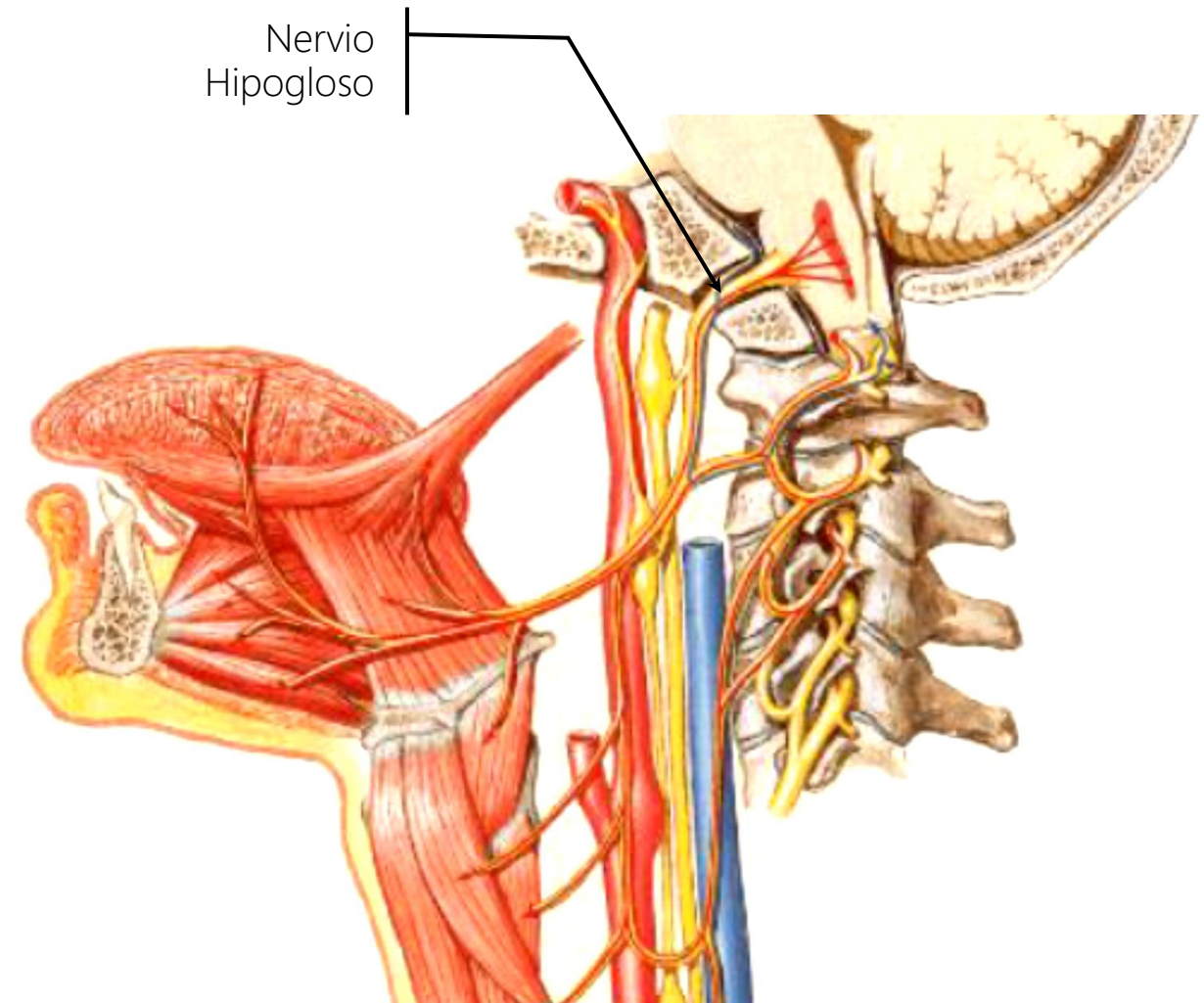

3.1 INERVACIÓN SENSORIAL: NERVIOS GLOsofaríngeo Y VAGO (IX Y X NERVIOS CRANEALES)

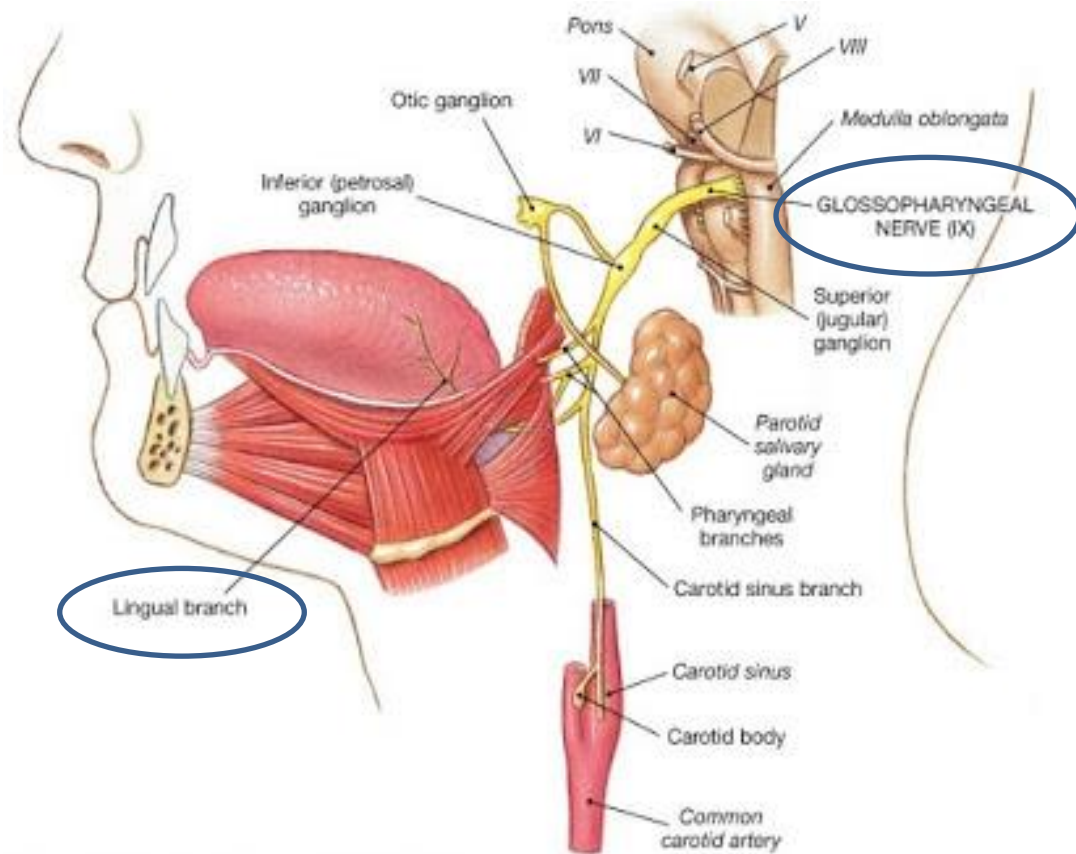

Vago (X)

Vía ramo interno del nervio laríngeo superior

Glossofaríngeo (IX)

Vía plexo faríngeo
Vía ramos amigdalinos
Gusto mas sensibilidad general
vía ramas linguales



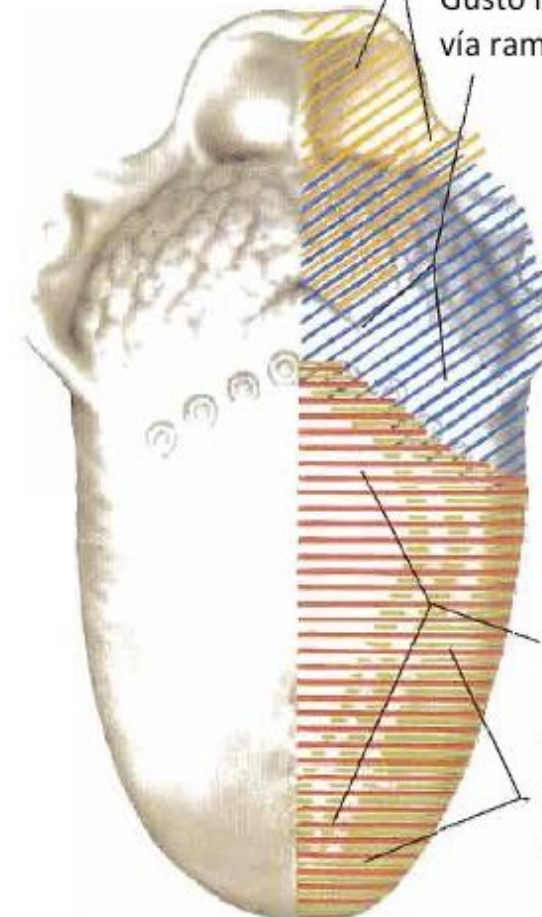

Trigémino (V) (rama Mandibular)

Vía nervio lingual

Facial (VII) (nervio intermedio)

Gusto vía cuerda del tímpano y nervio lingual

Cierre

1. Cavity oral: functions, walls and components.
2. Vascularization of the oral cavity.
3. Innervation of the oral cavity.

4.8.8 Nervio mandibular (nervio craneal V3)

SALTAR A

Nervio mandibular, entrando en foramen oval

Nervio mandibular, emergiendo del foramen oval

Nervio mandibular: ramos

Nervio bucal

Nervio auriculotemporal

Nervios alveolar inferior y lingual: trayecto proximal

Nervio alveolar inferior entrando en el foramen mandibular

Língula;

Nervio alveolar inferior en conducto mandibular

Nervio milohioideo

Nervio mentoniano

Nervio lingual: curso distal

Microsoft Edge



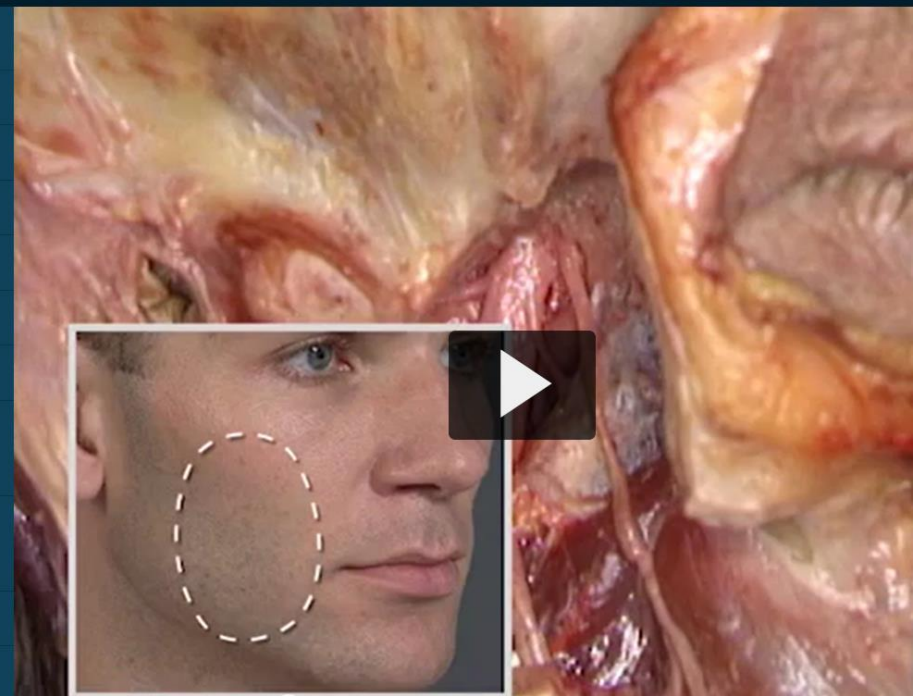

ACLAND. VIDEOATLAS DE
ANATOMÍA HUMANA®

Revise los siguientes materiales publicados en el aula virtual

- Lecturas complementarias de la unidad
- Guías de taller en Blackboard



Página de la
institución



Actividad



Cursos



Organizaciones



Calendario



Mensajes



Calificaciones



Herramientas

Cursos



Busque sus cursos



CLLA01.UDLA.202520_MYF...

202520 MYF205ES ANATOMÍA DE CABEZA
Y CUELLO

[Múltiples profesores](#)



- Atlas of human anatomy, Nielsen M., 1a Edición, 2011.
- Prometheus: Atlas de Anatomía, Gilroy, Anne M. Ed. Médica Panamericana, 2008.
- Sobotta: atlas de anatomía humana, Reinhard P, Pabst R. Ed. Médica Panamericana, 2006.
- Gray, Anatomía para estudiantes, R. Drake, A. Wayne & A. Mitchell; 3 a. Edición, Editorial ELSEVIER, 2015.
- VideoAtlas de Anatomía Humana, R. Acland.





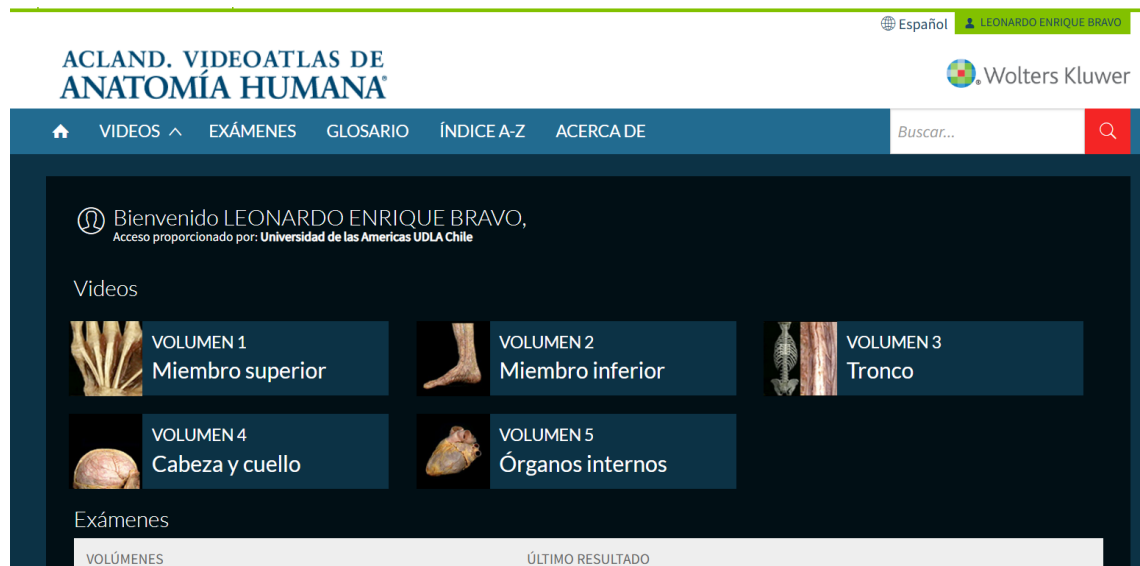

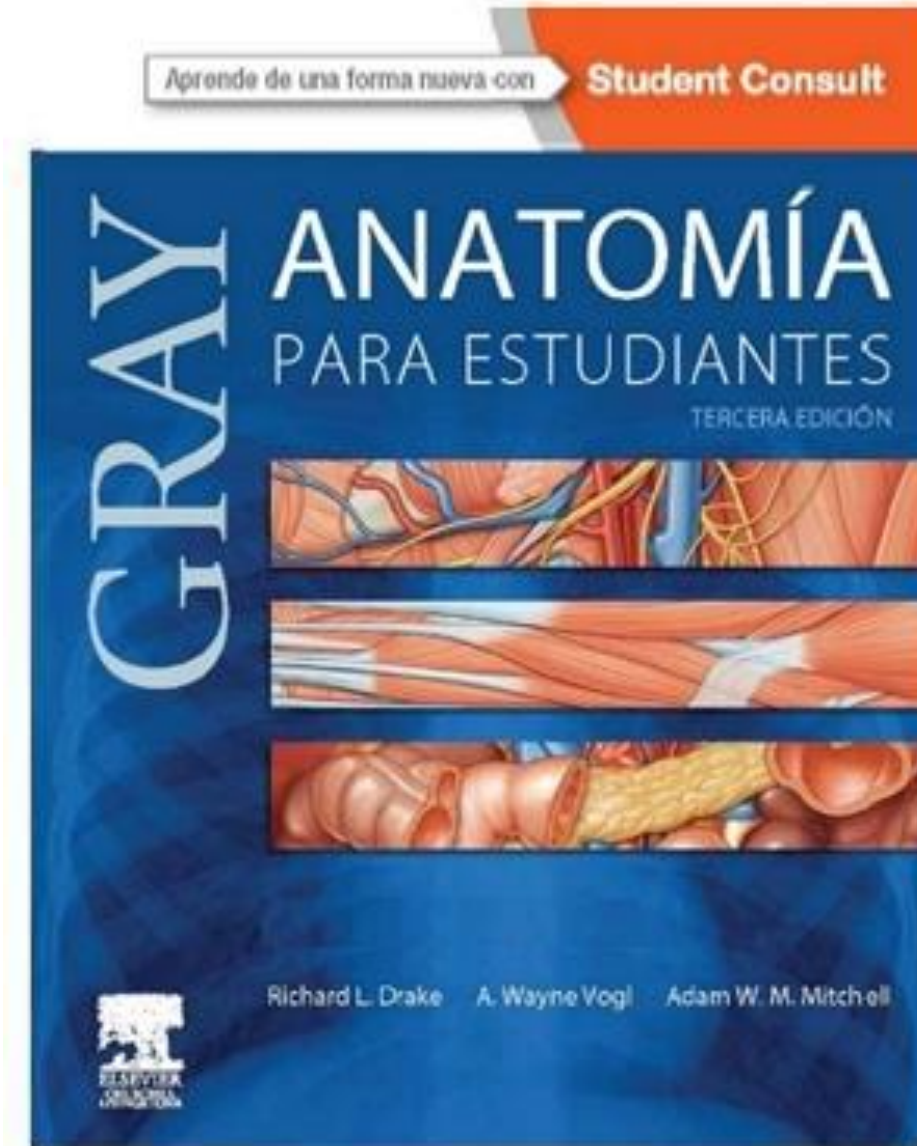

C3. Cavity oral

Unit 2: Common cavities

Subject: MYF205 – Anatomy of Head and Neck